



Imagen de la semana ▶ [¿Qué le pasa a este pie?](#)

  [Más información](#)

Gestación gemelar monocorial biamniótica espontánea. En la semana 17 se realiza una ablación con láser de las anastomosis placentarias por síndrome de transfusión feto-fetal. En la semana 20 se realiza feticidio del segundo gemelo por presentar malformaciones. Las serologías, las ecografías y el estudio genético del primer gemelo son normales. En la semana 26 nace un varón de 925 gramos. En la exploración se observa una malformación congénita en el pie derecho (**Figuras 1 y 2**).



Figura 1. Pie derecho en visión plantar.



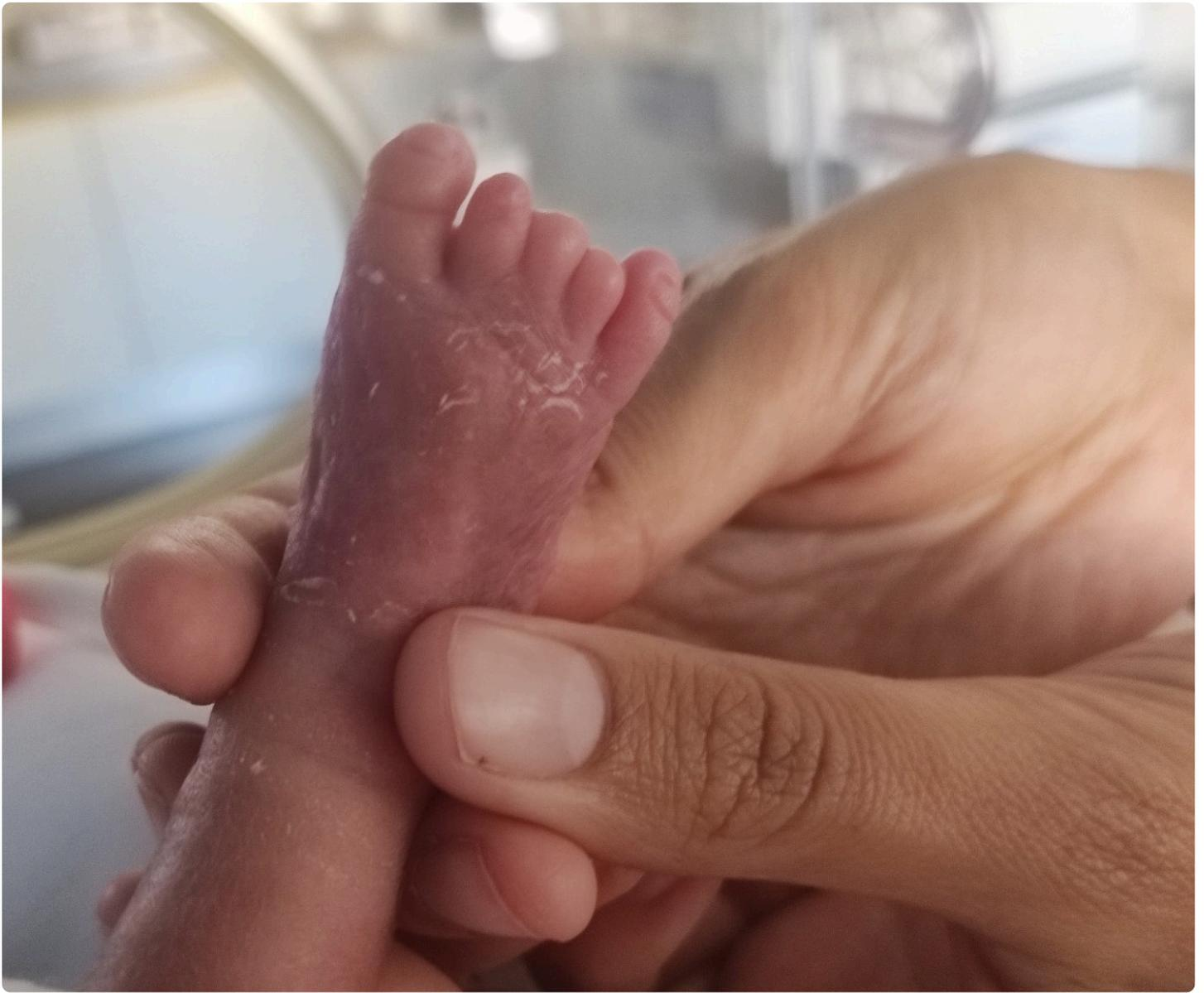

Figura 2. Pie derecho en visión dorsal.

- Adactilia
- Afalangia y sindactilia
- Clinodactilia
- Pie hendido

Valoración

Nº de votos: 1

Realice esta actividad para poder valorarla.



No hay comentarios



Normas de uso del foro

Compartir

45

Veces compartido