La petequia en el punto de mira

Ismael Antón Fernández (Rotatorio Pediatría)
Tutor: Dr. Germán Lloret (Urgencias Pediátricas)

Servicio de Pediatría, HGUA

1. ANAMNESIS

- **EA**: niño de 8 año acude a UPED por petequias de pocas horas de evolución

- **AP:** seguimiento por Hematología Pediátrica (dos episodios previos de púrpura trombocitopénica)

2. EXPLORACIÓN FÍSICA

- Afebril, TA 96/52, FC 60 lpm
- BEG, nutrición e hidratación adecuadas
- Piel : petequias en extremidades, tronco y cuello, sin exantemas ni equimosis
- Signos meníngeos ausentes

3. P.COMPLEMENTARIAS Y EVOLUCIÓN

- SINTOMATOLOGÍA (Afebril, petequias <2 mm) → PTI
- ANTECEDENTES

1 ANALÍTICA SANGUÍNEA

↳ TROMBOPENIA GRAVE (11.000 PLAQUETAS)

2 INGRESO Y ACTITUD EXPECTANTE

↳ OBSERVACIÓN Y CONTROL EVOLUTIVO

3 CONTROLES EN PLANTA

↳ 4º DÍA → 64.000 PLAQUETAS → ALTA

4. DIAGNÓSTICO DIFERENCIAL

DEFINICIONES

EXANTEMA

PETEQUIA

¿Todas las manchas rojas en la piel son petequias?

!NO¡

- Aparición reciente
- No desaparecen con la vitropresión

RETO DIAGNÓSTICO →

- Enfermedades graves
- Valoración sistemática
- Pruebas complementarias

4. DIAGNÓSTICO DIFERENCIAL

EXANTEMA

ANAMNESIS

- EDAD
- FIEBRE
- EVOLUCIÓN DEL EXANTEMA
- SÍNTOMAS ASOCIADOS
- EXPOSICIÓN A PATÓGENOS

EXPLORACIÓN FÍSICA

LESIÓN ELEMENTAL

- L. PUPURICO-PETEQUIAL
- L. VESICULO-PAPULOSA
- L. MACULO-PAPULARES

UNIVERSITAS Miguel Hernández

Servicio de Pediatría
DEPARTAMENTO DE SALUD ALICANTE - HOSPITAL GENERAL

4. DIAGNÓSTICO DIFERENCIAL

LESIÓN PURPÚRICA-PETEQUIAL

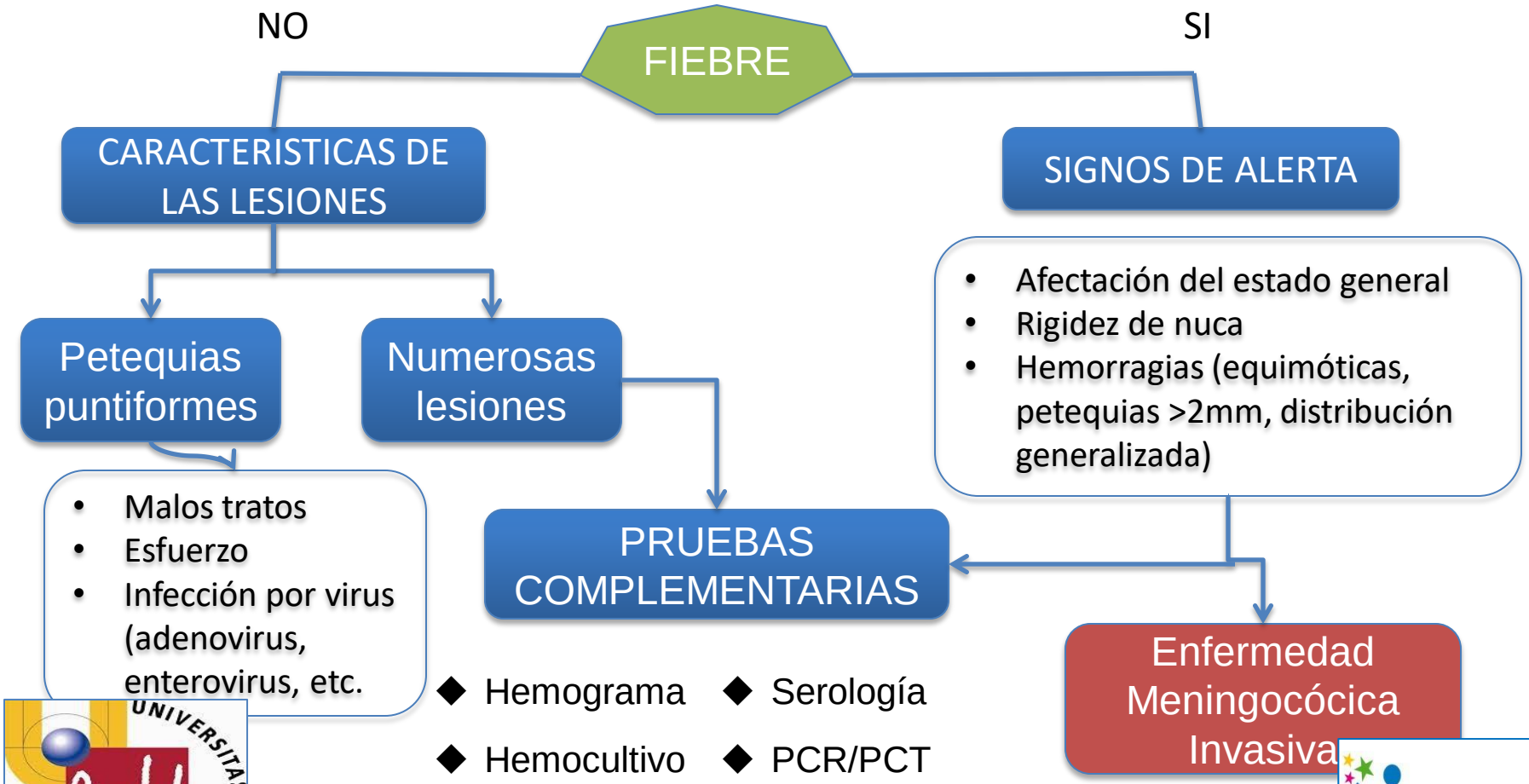

UNIVERSITAS Miguel Hernández
Servicio de Pediatría
DEPARTAMENTO DE SALUD ALICANTE - HOSPITAL GENERAL

4. DIAGNÓSTICO DIFERENCIAL

PRUEBAS COMPLEMENTARIAS

(RESULTADOS)

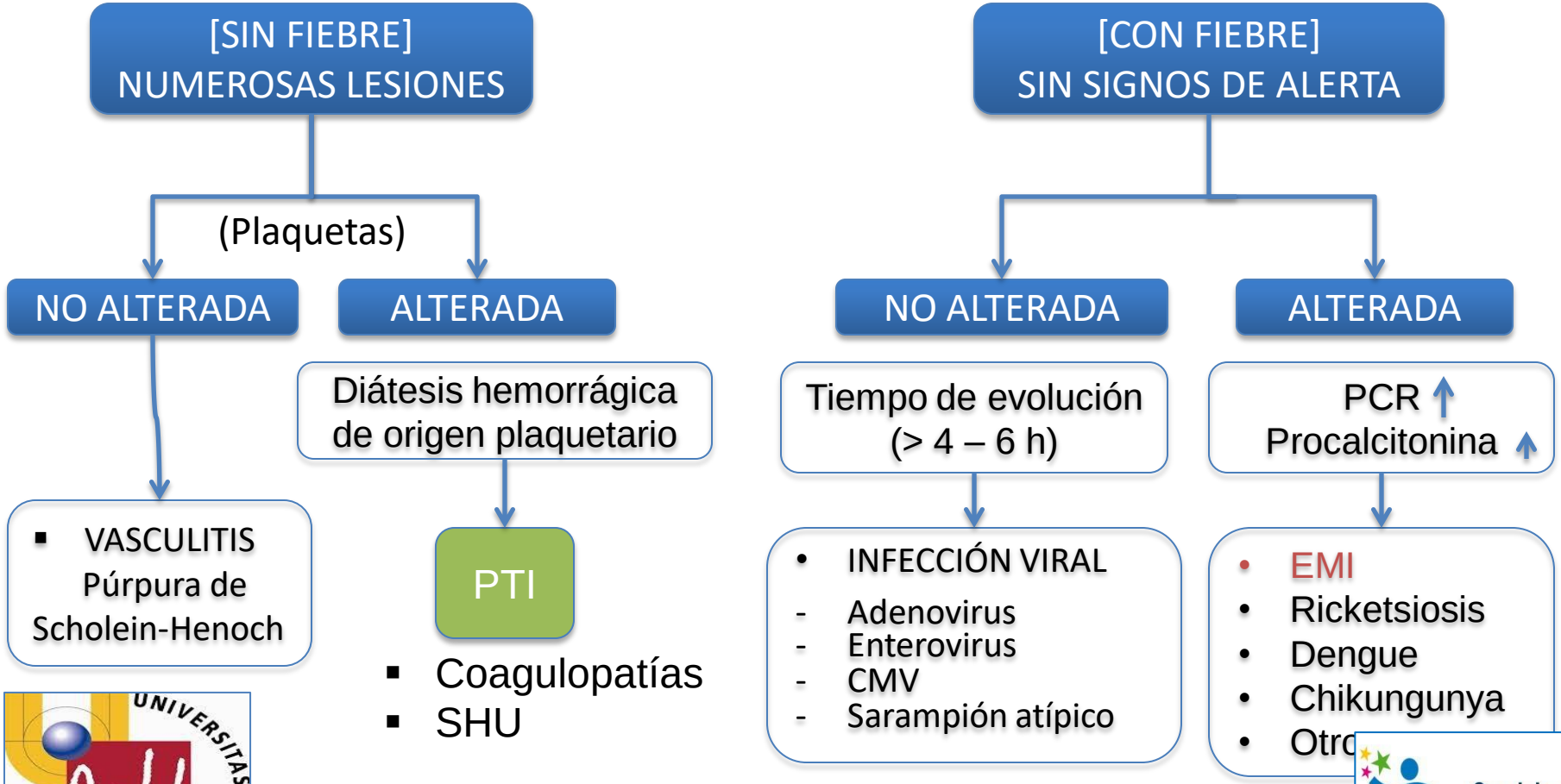

5. CONCLUSIONES

- PETEQUIA — Corta evolución + No Vitropresión
- FIEBRE + TIEMPO DE EVOLUCIÓN — Signos de alerta
- CARACTERISTICAS DE LA LESIÓN + P.COMPLEMENTARIAS

La patología en el niño y la patología del niño. Martínez Vargas

BIBLIOGRAFÍA

1. Ares-Álvarez J, Plaza-Almeida J, García-Suárez A. Guía de Algoritmos en Pediatría de Atención Primaria. Exantemas purpurico-petequiales. AEPap. 2015 (en línea). Disponible en algoritmos.aepap.org

2. Silva-Rico J , Torres-Hinojal M. Centro de Salud Laguna de Duero. Valladolid. Pediatr Integral. *2014; XVIII: 22-36*

3. Enfermedades exantemáticas del niño [Internet]. Barcelona. Institut Catalá de la Salut; 2017. (consultado el día 2 de Octubre de 2017). Disponible en:http://www.ics.gencat.cat/3clics/main.php?page=GuiaPage&idGuia=239&lang=CAS