

15 de febrero de 2014

# ¿Cuándo sospechar cáncer en el niño?



**ROHA**  
Registro OncoPediátrico  
Hospitalario Argentino



**INC**  
INSTITUTO  
NACIONAL  
del CÁNCER



**Ministerio de  
Salud**  
Presidencia de la Nación

*¿Cuándo sospechar cáncer en el niño?*



## Autoridades

### Presidenta de la Nación

Dra. Cristina Fernández de Kirchner

### Ministro de Salud de la Nación

Dr. Juan L. Manzur

### Director del Instituto Nacional del Cáncer

Dr. Roberto N. Pradier

### Consejo Ejecutivo del Instituto Nacional del Cáncer

Dr. Eduardo Cazap

Dr. Daniel Gómez

Dr. Ricardo Kirchuk

Dr. Javier Osatnik

Dra. Luisa Rafailovici

### Coordinadora Técnica

Dra. María Viniegra

### Coordinador Administrativo

Lic. Gustavo Reija

### Capítulo Oncopediatría

Dr. Daniel Freigeiro

Dr. Marcelo Scopinaro

Dr. Pablo Pesce

Dra. Florencia Moreno

Dr. Walter Cacciavillano

### ASESORES de ROHA

Dra. Blanca Diez

Dra. Dora Loria

Dra. María Teresa G. de Dávila

Dra. Mercedes García Lombardi

Dr. Marcelo Scopinaro

Dr. Enrique Schwartzman

### Asistentes

Lic. Inés Kumcher

Tec. Judith Goldman

Primera edición septiembre 2008-Fundación Hospital de Pediatría Prof.Dr. Juan P Garrahan.

Este material ha sido elaborado por la Dra. Florencia Moreno, Hemato-Oncóloga, Directora de ROHA, Registro Oncopediátrico Hospitalario Argentino, Fundación Kaleidos.

### Con la importante colaboración de los Doctores:

Enrique Schwartzman y Marcelo Scopinaro, en la corrección del texto.

Las fotografías que aparecen en la publicación corresponden a los archivos de fotos de los Doctores: Francisco Unchalo, Guillermo Chantada, Pedro Zubizarreta, Héctor Torres, Daniel Pollono, Enrique Schwartzman.

### Agradecemos la colaboración de los Doctores:

Sandra Casak, Cecilia Riccheri, Celia Beatriz Gianotti Antoneli, Verónica Dussel, Guadalupe Rey, Daniel Pollono, Guillermo Chantada, Marcela Paladino, Dora Loria, Mercedes G. Lombardi, Blanca Diez, Antonio Latella.

Se agradece la participación de pediatras, enfermeros, estudiantes de medicina que han colaborado con esta publicación.



## ¿Cuándo sospechar cáncer en el niño?

Este material ha sido elaborado por los Doctores: **Dra. Florencia Moreno**, Directora de ROHA, Registro Oncopediátrico Hospitalario Argentino, Instituto Nacional del Cáncer- Ministerio de Salud.

**Dra. Ana Rizzi, Dr. Guillermo Chantada, Dra. Lidia Fraquelli, Dr. Enrique Schwartzman** - Hospital Prof.Dr. Juan P Garrahan, **Dra. Fernanda Rivas** - Hospital de Niños Dr. Ricardo Gutiérrez.

Con la importante colaboración en la supervisión del material de: **Dr. Pablo Pesce, Dr. Marcelo Scopinaro, Dr. Daniel Freigeiro** - Instituto Nacional del Cáncer - Capítulo Pediátrico.

Diseño Gráfico: **Romina Ortiz**.

Las fotografías que aparecen en la publicación corresponden a los archivos de fotos de los Doctores: **Francisco Unchalo, Guillermo Chantada, Pedro Zubizarreta, Héctor Torres, Daniel Pollono, Enrique Schwartzman**, Oncopedia.org, Servicio de Imágenes del hospital Prof.Dr. Juan P Garrahan.

Se agradece la participación de pediatras, enfermeros, estudiantes de medicina que han colaborado con esta publicación.

Agradecemos a la Fundación Kaleidos por el apoyo incondicional.

Con la inspiración:

De todos los niños que transitaron y transitan este camino, el del cáncer.



Este material es de distribución gratuita





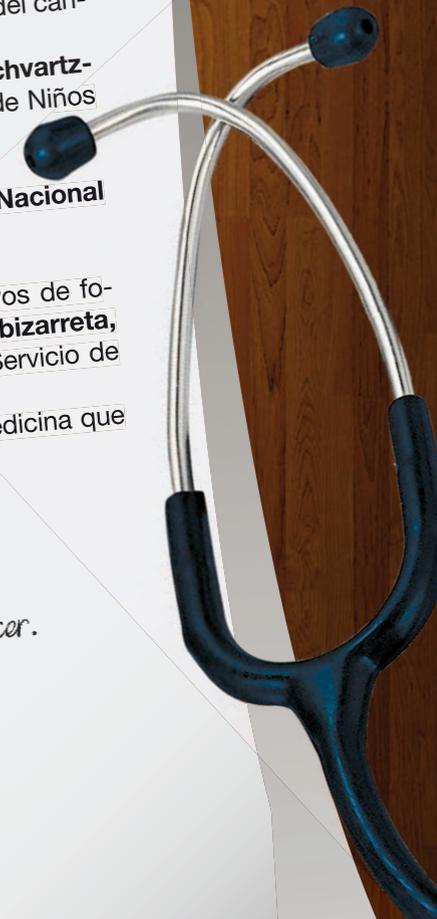

## Índice de contenidos

|   |    |   |    |
|---|----|---|----|
| 1. Objetivos de la detección temprana y correcto manejo del niño con cáncer. ¿A quiénes, por qué y para qué?..... | 7  | ● Protrusión ocular (ojo saltón).....                                     | 42 |
| 2. Aspectos generales de los niños con cáncer en Argentina.....   | 7  | ● Aspectos importantes en las radiografías óseas .....                    | 44 |
| 3. Factores que influyen en el retraso del diagnóstico del niño con cáncer.....                                   | 9  | ● Dolor óseo localizado.....  | 48 |
| 4. Orientación diagnóstica según edad del paciente.....   | 11 | ● Leucocoria (mancha blanca en la pupila).....                            | 52 |
| 5. Signos y síntomas inespecíficos más frecuentes en el niño con cáncer.....                                      | 12 | ● Estrabismo.....   | 54 |
| ● Fiebre, púrpura y anemia.....   | 12 | ● Dolor óseo generalizado.....  | 55 |
| ● Dolor de cabeza y vómitos.....  | 14 | ● Fiebre prolongada.....  | 56 |
| ● Otras manifestaciones de tumores cerebrales.....  | 16 | ● Dolor de dientes.....   | 56 |
| ● Aumento del tamaño ganglionar.....  | 17 | ● Otorrea u otorragia (secreción o sangrado por el oído).....             | 58 |
| ● Prurito y Sudoración nocturna.....  | 20 | ● Hemi-hipertrofia corporal.....  | 59 |
| ● Aspectos importantes en la radiografía de tórax.....  | 21 | ● Hematuria.....  | 59 |
| ● Masa tumoral torácica.....  | 29 | ● Sangrado vaginal.....   | 60 |
| ● Masa tumoral abdominal.....   | 36 | ● Hipertensión arterial.....  | 60 |
|   |    | ● Pubertad precoz - Virilización.....                                     | 61 |
|   |    | ● Lesiones en piel-Melanoma.....  | 62 |
|   |    | 6. Referencias.....   | 63 |
|   |    | 7. Hospitales Públicos con Servicio de Hemato-Oncología<br>Pediatria..... | 64 |

## Objetivos de la detección temprana y correcto manejo del niño con cáncer

- ✓ Mejorar el pronóstico de la enfermedad y disminuir la mortalidad precoz.
- ✓ Desarrollar un circuito dirigido ante la sospecha del niño con cáncer.
- ✓ Realizar un tratamiento menos intenso y con menores complicaciones.
- ✓ Disminuir las secuelas orgánicas y psicológicas.
- ✓ Reducir los costos económicos.

### ¿A quiénes, por qué y para qué?

Esta guía está dirigida **a quienes** están en contacto con ni-

ños: enfermeros, médicos en formación, médicos generalistas, pediatras, agentes de salud, etc.

**¿Por qué?:** porque sabemos que el cáncer diagnosticado tempranamente es potencialmente curable.

**¿Para qué?:** para que todos los niños con cáncer tengan la posibilidad de recibir un diagnóstico oportuno y que sean derivados rápida y correctamente a centros asistenciales donde funcione una unidad de hemato-oncología infantil.

## 2

## Aspectos generales de los niños con cáncer en Argentina

En la Argentina hay 10.222.317 niños menores de 15 años (Censo 2010, INDEC). Teóricamente, esperaríamos tener aproximadamente 1.369 nuevos pacientes con cáncer por año. El Registro Oncopediátrico Hospitalario Argentino (ROHA – INC), registra a los pacientes menores de 15 años con nuevo diagnóstico de cáncer desde el año 2.000. Los datos son aportados por instituciones públicas y privadas que atienden

niños con patología oncológica en la República Argentina (registros poblacionales, centros de radioterapia, centros de patología, servicios de cirugía, grupos cooperativos y datos de defunción por causa oncológica). Se registran todas las patologías malignas y las benignas de localización cerebral. La cobertura actual de ROHA para todo el país se estima que es del 93%.

## Epidemiología del cáncer en Argentina:

- La tasa de incidencia es de 120 - 140 casos de cáncer por millón en niños menores de 15 años, se estiman 1.300-1.400 casos nuevos por año.
- La tasa de incidencia de las leucemias es de 30 - 40 por millón en niños menores de 15 años, se estiman entre 470-570 leucemias nuevas por año.
- Es la primera causa de muerte por enfermedad en el grupo entre los 5 – 15 años de edad, precedida por accidentes.
- La tasa de mortalidad en el año 2012 fue de 4.4 por 100.000 en menores de 15 años, se estiman 450 muertes por año de cáncer.

Frecuencia relativa 2000 - 2011 n: 15.092



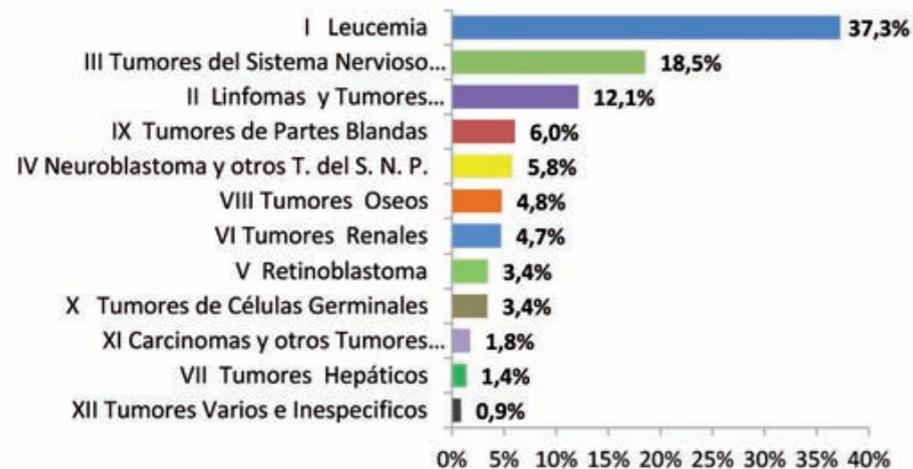

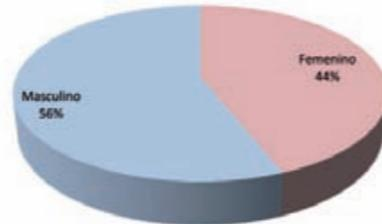

La distribución del sexo en los niños con cáncer muestra una ligera predominancia para el sexo masculino. Aquí se muestra la frecuencia relativa para todas las patologías en un total de 15.092 niños en el período 2000 – 2011

La distribución de las patologías en Argentina (2000-2011) coincide con los datos publicados internacionalmente, las leucemias constituyen la enfermedad oncológica más frecuente, seguida en frecuencia por los tumores de sistema nervioso central y linfomas.



## Factores que influyen en el retraso del diagnóstico del niño con cáncer

Podemos dividir los tiempos y secuencias diagnósticas que sigue un niño o adolescente con cáncer en 4 períodos:



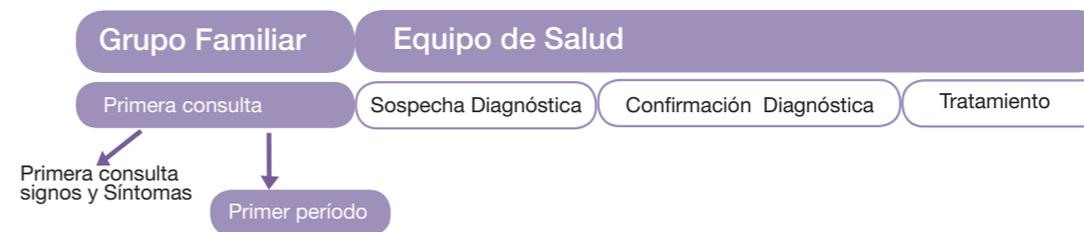

El **primer período** se extiende **desde la aparición de los primeros signos o síntomas hasta la realización de la primera consulta con los padres o cuidadores del niño**. En las primeras etapas muchos tumores son asintomáticos y el tiempo silencioso varía según la biología y la ubicación de cada tumor. En algún momento comienzan los signos o síntomas que pueden ser inespecíficos o por compresión o invasión de órganos. Muchas veces los síntomas se asemejan a los de las enfermedades comunes o molestias frecuentes y no siempre son tomados en cuenta por los padres. Esto depende de muchos factores: nivel de educación, información médica, escolaridad, creencias. En muchos casos la madre es la primera que detecta una tumoración, especialmente en lactantes (tumores abdominales, testiculares, etc.).

Los períodos siguientes dependen del equipo de salud.



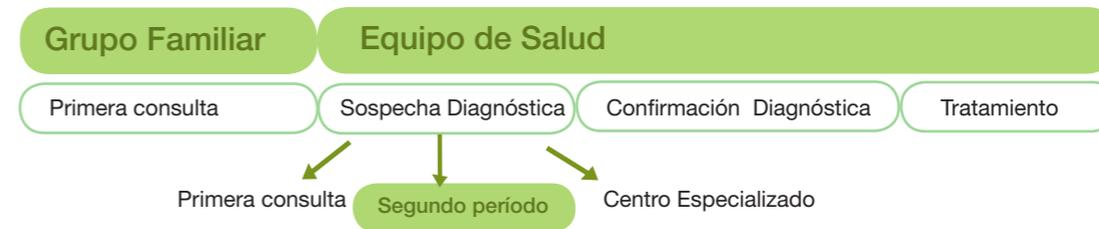

El **segundo período** se extiende **desde la primera consulta hasta la derivación a un centro especializado**. Hay que tener en cuenta que el cáncer en pediatría es una rareza y la información que reciben los profesionales de salud es insuficiente. Es deseable que en los consultorios de atención primaria y/o urgencias se realice un examen físico completo, no limitándose a la revisión semioló-





gica relacionada al síntoma por el que se consulta. Es muy importante que se examine a los niños de pies a cabeza, desnudos, procurando tomar la presión arterial y poniendo atención en lo que los padres y el niño relatan.

Es importante que se eviten estudios e intervenciones, que puedan demorar un correcto diagnóstico. Ante la sospecha de patología tumoral es imperiosa la derivación inmediata a un centro especializado.



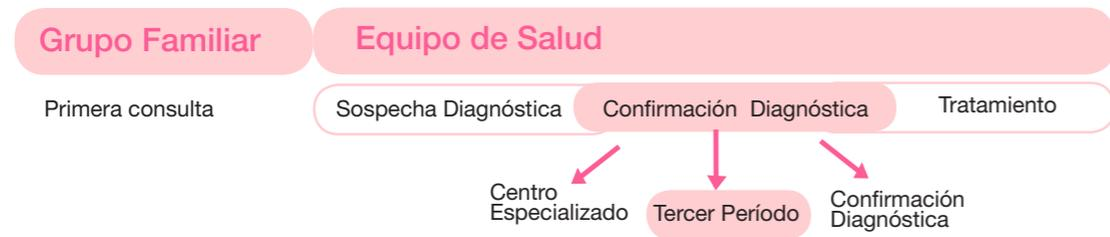

El **tercer período** es aquel que transcurre **desde el ingreso del niño a un centro especializado con sospecha diagnóstica de cáncer hasta la confirmación diagnóstica**. La duración de este período va a depender de las características institucionales, que son muy dispares a lo largo del país. El circuito puede variar si el niño ingresa por el servicio de cirugía general, neurocirugía, endocrinología, psiquiatría, clínica. Es fundamental que en los centros de referencia trabajen con unidad de criterio ante la sospecha del niño con cáncer, mantengan una comunicación fluida de los distintos servicios entre sí y con el servicio de hemato-oncología. Es indispensable que el oncólogo conozca al paciente ante la sospecha diagnóstica, ya que esta intervención previene demoras posteriores (pedidos de estudios para estadificación), mejora la precisión del diagnóstico (pedido de marcadores tumorales, etc.) o cambia la estrategia diagnóstica y terapéutica (utilizando punciones en lugar de biopsias a cielo abierto, evitando procedimientos agresivos, etc.).

De esta manera se evita la pérdida de tiempo y recursos.



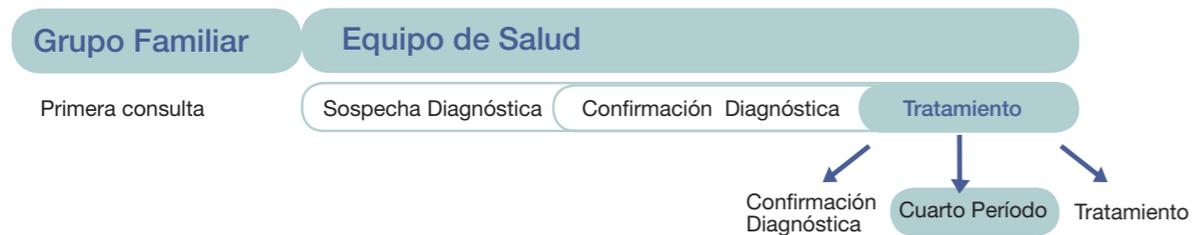

## Factores que afectan la detección precoz

- Características biológicas del tumor.
- Conocimiento y actitud del equipo de salud.
- Consulta tardía de los padres.
- Características del hospital donde es estudiado y tratado el niño.

## 4 Signos y síntomas frecuentes con evolución no habitual deben alertarnos

### Orientación diagnóstica: según edad del paciente

En el diagnóstico de las patologías oncológicas en pediatría es muy importante tener en cuenta la edad. Hay tumores propios del lactante, de la niñez y de la adolescencia. Si bien algunos tumores son característicos de un período, **siempre hay excepciones!!!**

La intención de los siguientes gráficos es transmitir cuáles son los rangos de edad y las edades más frecuentes para el diagnóstico de algunas patologías.

**Los datos son analizados en niños argentinos con patología oncológica incluidos en ROHA desde el año 2000.**

**En los siguientes gráficos se describen las patologías más frecuentes agrupadas por edades en grupos de menores de 1 año, entre 1 y 5 años, entre 5 y 10 años y mayores de 10 años.**





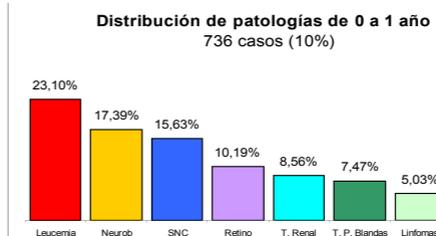

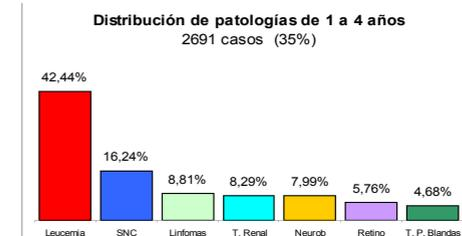

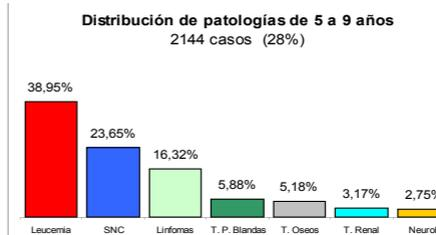

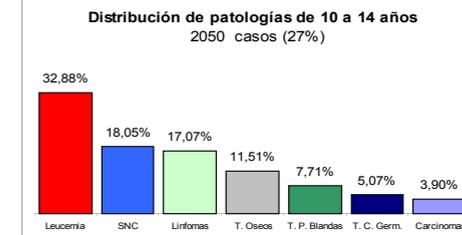

## Signos y síntomas inespecíficos más frecuentes en el niño con cáncer.

Fiebre,  
púrpura  
y anemia

*Urgencia  
infectológica y  
oncológica.*

*No demorar el inicio  
de antibióticos.*



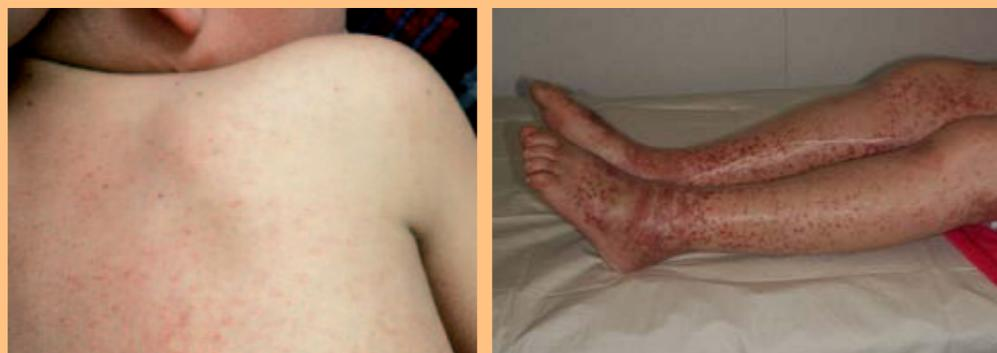

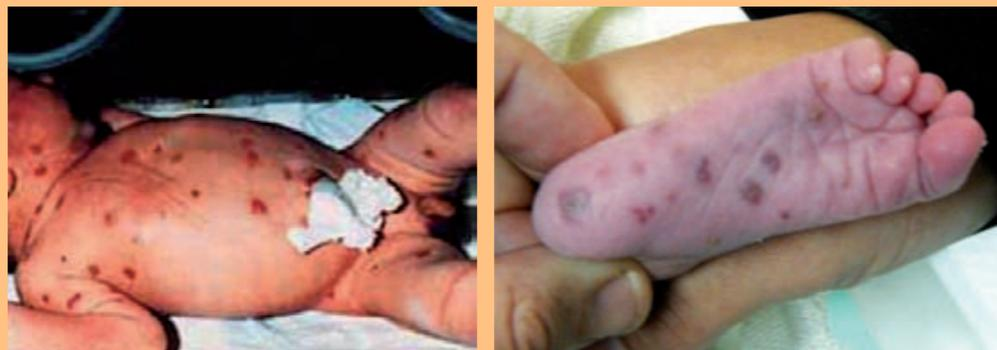

*Se debe derivar con urgencia al niño a un centro de alta complejidad.*

## Fiebre, púrpura y anemia

### Leucemia aguda

Es el cáncer más frecuente en pediatría con aproximadamente el 37% de los casos de cáncer pediátrico en Argentina. La mayor incidencia se ve entre los 3 y 5 años.

Las leucemias agudas pueden ser: linfoblásticas (80%) o mieloblásticas (20%).  
**Forma de presentación:** generalmente es inespecífica al inicio, con un período que va de días a semanas con cansancio, palidez, dolor osteoarticular intermitente, fiebre. También puede presentarse con un cuadro de mayor gravedad con sangrado e infecciones severas.

**Examen físico:** hepatoesplenomegalia, adenopatías, cervicales, inguinales, axilares, mediastinales, palidez, petequias, taquicardia, agrandamiento testicular.  
**¿Cómo se hace el diagnóstico?** estos pacientes representan una emergencia, deben ser derivados a un centro con servicio de hemato-oncología infantil donde se les realice punción aspiración de médula ósea y punción lumbar. El material debe ser estudiado por un laboratorio con experiencia de citogenética e inmunología para poder determinar el tipo de leucemia.

**Tratamiento y pronóstico:** el tratamiento es la quimioterapia, por lo general dura entre 18 y 24 meses. Algunos pacientes son de alto riesgo y puede estar indicado un trasplante de médula ósea. Entre el 40% y 80% de los niños se curan y esto depende de las características del niño, de la leucemia, del tratamiento y de la institución tratante.

*Se debe derivar con  
urgencia al niño a un  
centro de alta  
complejidad.*



## Dolor de cabeza y vómitos: Tumores Cerebrales

Las manifestaciones clínicas de los **tumores cerebrales** dependen de dos factores:

- Localización del tumor
- Aumento de la presión endocraneana.

La localización más frecuente de los tumores es la fosa posterior siendo los astrocitomas, meduloblastomas, ependimomas y los tumores de tronco las neoplasias más comunes. Estos tumores pueden cursar con hidrocefalia que es una de las causas más frecuentes del dolor de cabeza.

Es importante tener en cuenta las características de la cefalea. El dolor generalmente progresa en el tiempo, con períodos en los que puede remitir, aunque el dolor reaparece, pudiendo ser más intenso en las noches (lo despierta) o por las mañanas. En las situaciones de aumento de la presión abdominal (defecación) el dolor puede incrementarse. El dolor de cabeza puede acompañarse de vómitos que pueden ser en chorro, matutinos y sin sensación de náuseas. Estas manifestaciones (cefaleas y vómitos) pueden corresponder a la presencia de hipertensión endocraneana.



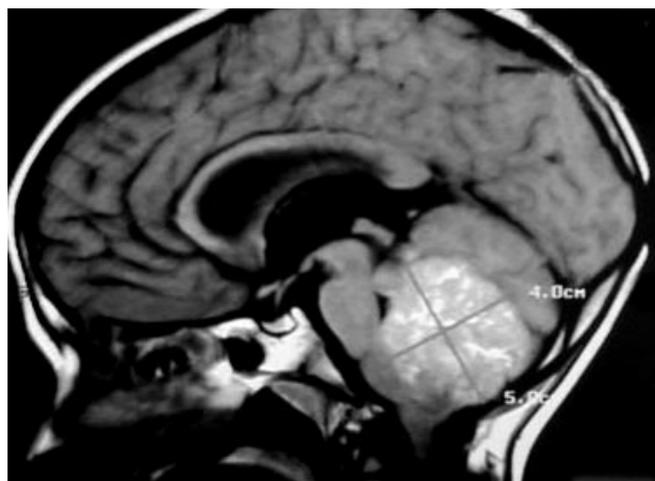

RM Corte sagital: Tumor en fosa posterior



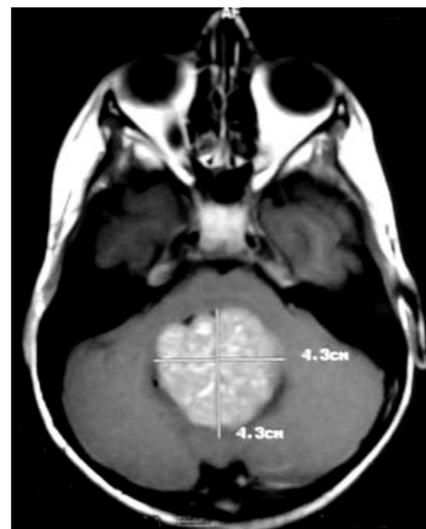

RM corte axial:  
Tumor en fosa posterior

## Dolor de cabeza y vómitos: Tumores Cerebrales

En los lactantes es muy difícil identificar el dolor de cabeza. Pero es importante tener en cuenta ante un bebé quejoso (por períodos prolongados sin causa que lo justifique) la posibilidad de hidrocefalia como única expresión de un tumor cerebral, por lo cual **el control del perímetro cefálico es**

**imperioso.**

Ante la presencia de un niño con dolor de cabeza con estas características **es mandatorio la derivación a un centro de alta complejidad sin pérdida de tiempo y sin necesidad de estudios.**



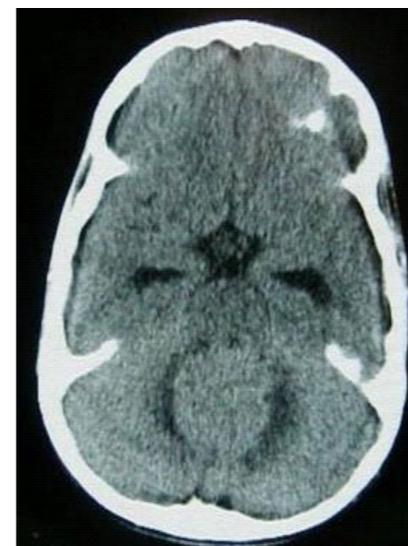

TC sin contraste corte axial: Tumor en fosa posterior



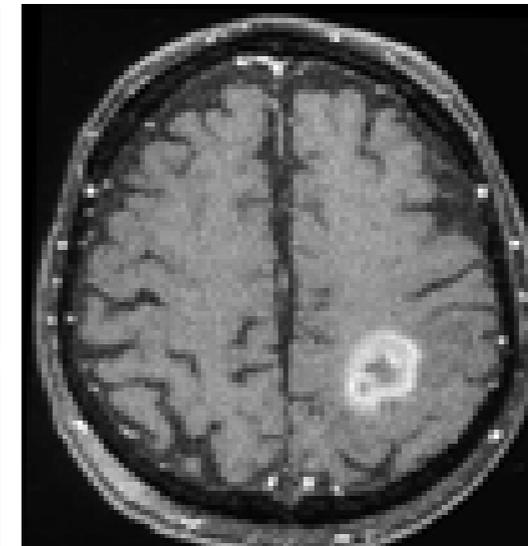

RM con gadolinio corte axial: Tumor parietal

### Ejemplo de situación real:

Niña de 10 años, debut con convulsión tónico clónica focalizada. Historia de cefalea en el último período y mal rendimiento escolar. Fondo de ojo: edema de papila.

**Diagnóstico: Tumor cerebral.**

## Otras manifestaciones: Tumores Cerebrales

- Ante un niño con parálisis de músculos de la cara o de los párpados con debilidad del brazo y/o la pierna contralateral pensar en un tumor de tronco y derivar a un centro de alta complejidad **sin pérdida de tiempo y sin necesidad de estudios.**
- Ante un niño con debilidad en los miembros, falta de sensibilidad en alguna parte del cuerpo, reflejos aumentados, alteraciones de la visión, se debe pensar en un tumor cerebral y derivar a un centro de alta complejidad **sin pérdida de tiempo y sin necesidad de estudios.**
- Ante un niño con retroceso en pautas madurativas ya logradas o retraso en la aparición de las mismas (gatear, caminar, hablar, etc.) es necesario consultar a un centro de alta complejidad sin pérdida de tiempo y sin necesidad de estudios.

### Ejemplo de situación real:

*Joven de 13 años que consulta al servicio de psiquiatría de un hospital infantil derivado por su pediatra por cefaleas y vómitos a repetición. Comienza tratamiento psiquiátrico y 4 meses después al exacerbarse los síntomas se realizan estudios y se diagnostica un tumor cerebral.*  
**Diagnóstico: glioma.**



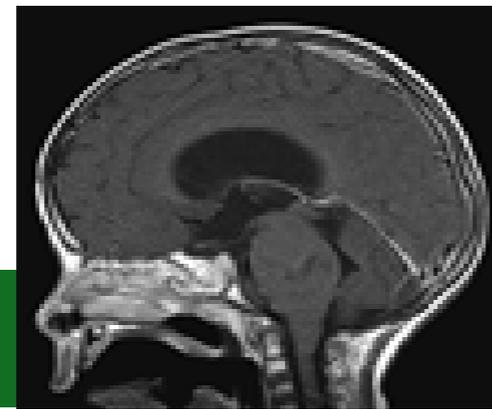

RM con gadolinio corte sagital:  
Tumor de tronco

### Ejemplo de situación real:

*Niño de 7 años que consulta por estrabismo al servicio de oftalmología de un hospital general con servicio de pediatría. Se le realiza cirugía correctora del estrabismo y dos meses posteriores a la cirugía comienza con ataxia.*  
**Diagnóstico: tumor de tronco.**

## Aumento del tamaño ganglionar

Es muy importante tener en cuenta las características de los ganglios, el tiempo que llevan aumentados de tamaño y la localización. Las adenopatías cervicales son muy frecuentes en pediatría, siendo en la mayoría de los casos de causa infecciosa. Estas últimas característicamente disminuyen de tamaño entre 1 y 3 semanas con tratamiento antibiótico adecuado. Las adenopatías malignas son generalmente mayores a 2 o 3 cm. Se caracterizan por no presentar signos inflamatorios, ser de consistencia firme y estar adheridas a planos profundos. Debe prestarse especial atención a las adenopatías que se localizan en la región supraclavicular, cervical baja, retroauricular, poplítea. Pueden ser de curso rápidamente progresivo como ocurre en las leucemias y en los linfomas. Hay que sospechar patología maligna si se acompañan de compromiso del estado general y síntomas constitucionales:

astenia, anorexia, pérdida de peso, fiebre prolongada de origen desconocido, prurito, dolores erráticos, ictericia, palidez llamativa, hematomas, hepato-esplenomegalia, etc. **Cuando se decide la realización de una biopsia ganglionar es muy importante definir el ganglio más comprometido**, tarea que debe realizar un cirujano con experiencia oncológica. Es fundamental que el patólogo que procesa la muestra tenga también práctica en patología oncológica infantil. **Vemos con frecuencia niños biopsiados dos, tres o más veces por error en la elección del ganglio resecado o dificultades en el diagnóstico anatomopatológico.** Un niño con adenopatía de características sospechosas de cáncer debe ser derivado a un centro de alta complejidad con patólogo y oncólogo infantil. Los diagnósticos mas frecuentes a tener en cuenta son los linfomas, leucemia aguda, neuroblastoma, rabdomiosarcoma y cáncer tiroideo.

*Revisar al niño de pies a cabeza!*

## Aumento del tamaño ganglionar



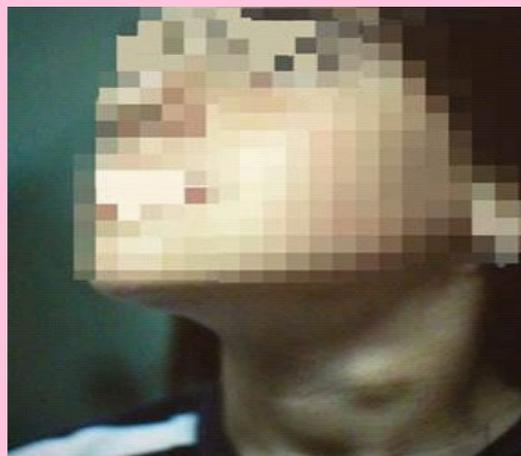

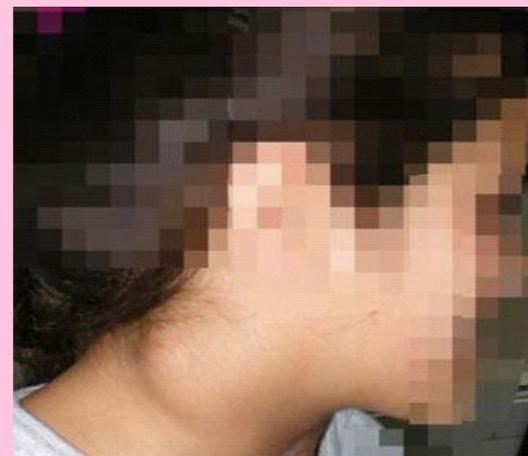

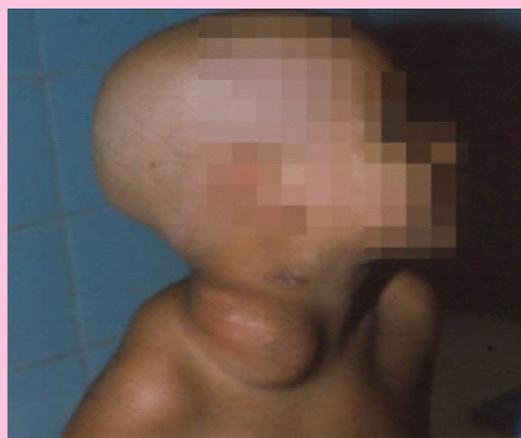

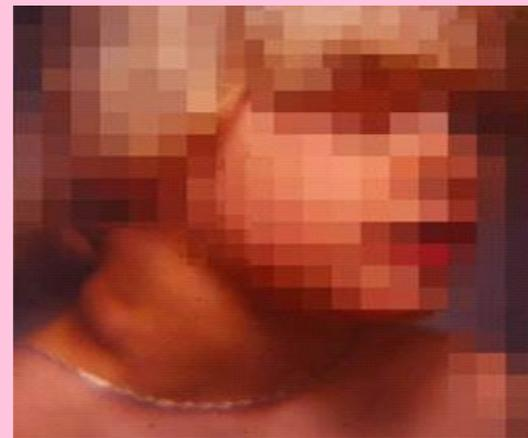

## Aumento del tamaño ganglionar

### Linfomas

Es el tercer cáncer más frecuente en pediatría y representa aproximadamente el 13% de los casos en Argentina. La mayor incidencia se ve después de los 10 años. Son dos las formas de linfoma más frecuentes: Linfoma Hodgkin (LH 48%) y Linfoma no Hodgkin (LnoH 52%).

**Forma de presentación:** generalmente los niños desarrollan adenopatías cervicales, axilares, inguinales. El crecimiento ganglionar puede ser muy rápido (LnoH) o lento (LH). Puede haber pérdida de peso, sudoración nocturna, prurito, fiebre prolongada (LH). Los LnoH pueden presentar dolor abdominal, distensión, vómitos, diarrea.

**Examen físico:** adenopatías no dolorosas, pueden formar conglomerados que se adhieren a planos profundos. Pueden presentar masa abdominal más frecuentemente en zona iliocecal (LnoH) y cuadros respiratorios cuando la localización es torácica.

**Diagnósticos diferenciales:** adenopatías infecciosas, arañazo de gato, leucemias, neuroblastoma, etc.

**¿Cómo se hace el diagnóstico?** se debe derivar a un centro con servicio de hemato-oncología infantil donde se le realice biopsia y el material debe ser estudiado por un patólogo con experiencia en oncología infantil.

**Tratamiento y pronóstico:** el tratamiento es la quimioterapia. En algunos pacientes con alto riesgo está indicada la radioterapia. Entre el 60% y 95% de los niños se curan y esto depende de las características del paciente, de la histología y estadificación del linfoma, del tratamiento y de la institución tratante.





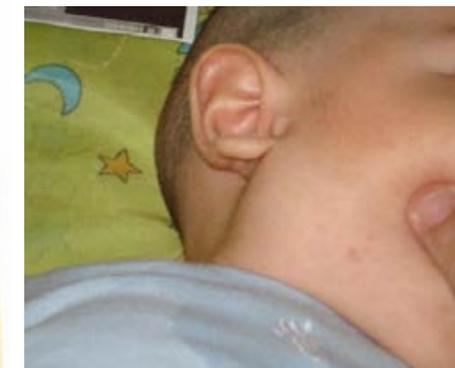

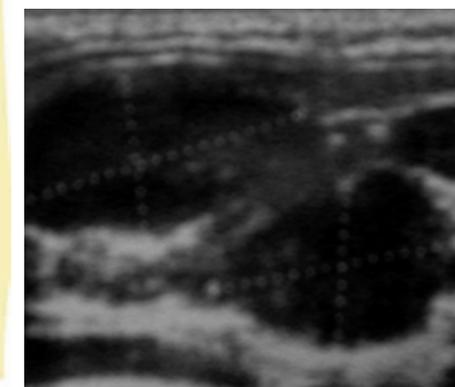

## Prurito y sudoración nocturna

### Prurito

El prurito es la principal causa de consulta en dermatología pediátrica. En los casos en los que el prurito persiste en el tiempo, es muy extendido y no tiene ninguna causa que lo justifique debemos considerar la causa paraneoplásica. Ante la sospecha es necesario derivar en forma urgente a un centro que cuente con servicio de hematología. Los diagnósticos a tener en cuenta son los Linfomas Hodgkin y los procesos linfoproliferativos de células T.

### Sudoración nocturna

La sudoración nocturna sin causa que la justifique nos debe hacer sospechar el Linfoma de Hodgkin.

*Sospechar linfoma Hodgkin*

*Para el diagnóstico hacer biopsia!*

**Diagnóstico diferencial de los tumores cervicales**

| Maligno Primario   | Maligno Metastásico | Benigno               |
|--------------------|---------------------|-----------------------|
|                    | Neuroblastoma       |                       |
| Leucemia           | Cáncer de tiroides  | Quiste tirogloso      |
| Linfoma Hodgkin    | Sarcoma             | Quiste esofágico      |
| Linfoma no Hodgkin |                     | Quiste branquial      |
| Neuroblastoma      |                     | Adenitis inflamatoria |
| Histiocitosis      | Linfoepitelioma     |                       |
| Cáncer tiroides    |                     |                       |
| Rabdomiosarcoma    |                     |                       |

## Aspectos importantes en la radiografía de tórax

### Orientación Diagnóstica:

Al pedir un estudio de imágenes es fundamental reconocer la calidad del mismo para obtener la información correcta y también conocer los hallazgos normales para tener el alerta adecuado cuando se encuentra patología. Esto se aplica a prácticas tan simples como la radiografía de tórax o las radiografías ósea.

#### ¿Cómo reconocemos la calidad técnica de una RX de tórax?

Los factores para evaluar la calidad técnica de una Rx de tórax son:

- 1. Inspiración:** Nivel en que se encuentran los diafragmas en relación a los espacios intercostales (**Fig. 1,2 y 3**).
- 2. Penetración:** ver la columna a través del corazón (**Fig. 4 y 5**).
- 3. Rotación:** apófisis espinosas y clavículas equidistancia entre extremos de las clavículas así como de los extremos anteriores de las costillas y las apófisis espinosas vertebrales.
- 4. Angulación del tubo de rayos:** extremidad interna de clavículas debe proyectarse a la altura de la 3ª costilla.

¡La interpretación de radiografías de mala técnica conduce a errores diagnósticos! (**Fig. 5,6 y 7**).

Se aconseja hacer una evaluación sistemática rutinaria de las estructuras del tórax, por ejemplo de afuera hacia adentro: partes blandas, óseas, senos costofrénicos, parénquima pulmonar y mediastino.

Tener conocimiento del signo de la silueta: Cuando dos estructuras de igual densidad se encuentran en el mismo plano, se borran sus contornos.

La radiografía de perfil facilita la localización de las masas mediastinales (**Fig. 8**).

Tener en cuenta que la presencia del timo normal en los neonatos y lactantes opacifica el espacio aéreo retroesternal que se visualiza en adolescentes y adultos. Frecuentemente es interpretado erróneamente como masa mediastinal anterior (**Fig. 9**).

La ecografía es un método relativamente accesible muy útil en la evaluación del hemitórax grande y opaco, permitiendo una evaluación rápidamente orientadora. (**Fig. 10**). También puede ser utilizado en los casos de dudas diagnóstica en relación a la imagen tímica. (**Fig.11**)



## Aspectos importantes en la radiografía de tórax

### RX NORMAL EN:

EL RECIÉN NACIDO (RN) (Fig. 1)



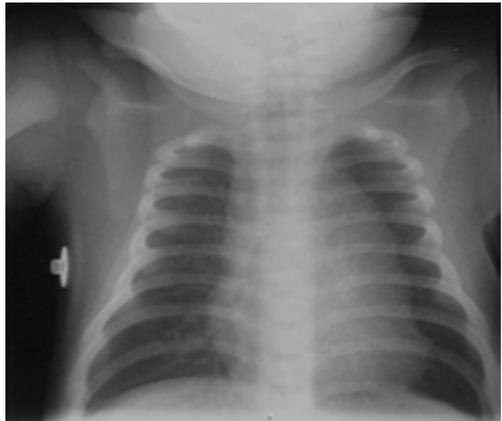

DECÚBITO DORSAL AP  
Silueta cardiopulmonar normal

NIÑOS DE 3 AÑOS (Fig. 2)



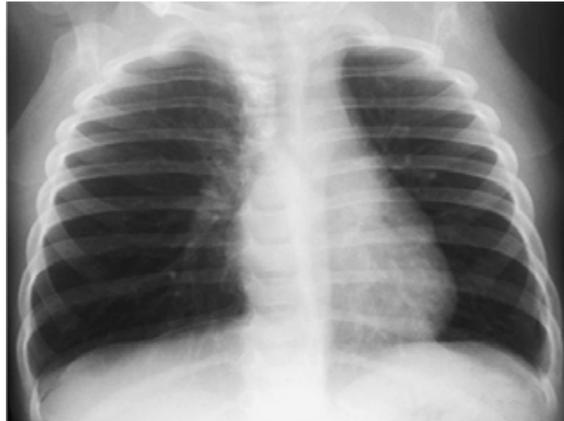

RX decúbito dorsal AP con angulación craneocaudal del tubo de 12° a 15° .  
Inspiración correcta: diafragmas a nivel del 9° espacio intercostal

PACIENTE DE 14 AÑOS (Fig. 3)



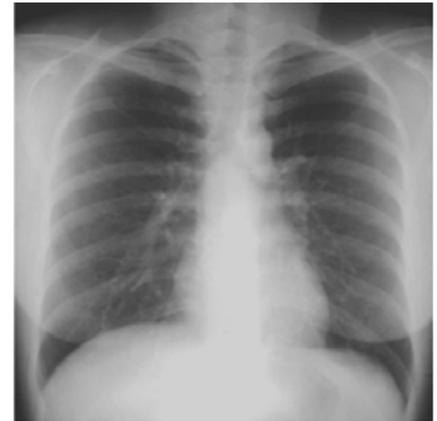

Decúbito supino PA  
Distancia tubo 1.80 m

*Los espacios intervertebrales se ven a través de la imagen cardiaca.*

## Aspectos importantes en la radiografía de tórax

Importancia del uso de técnica adecuada Paciente de 16 años con disfagia leve





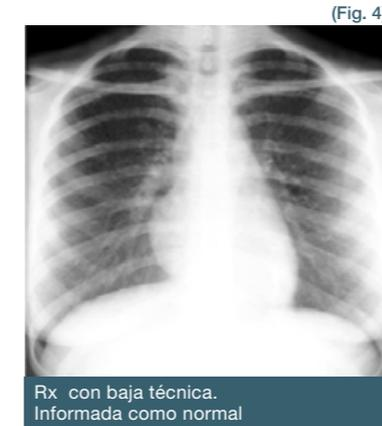

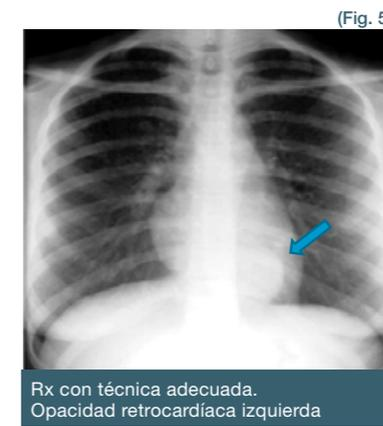

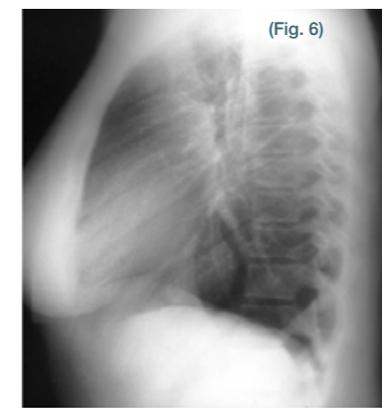

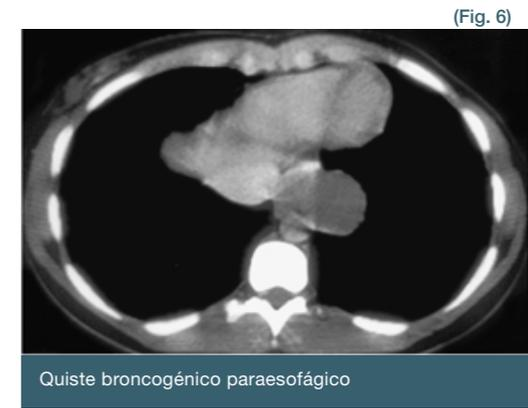

## Aspectos importantes en la radiografía de tórax

Diferencias de aireación en Rx del RN  
Espiración máxima: 7° Espacio intercostal  
Final del grito del llanto

Inspiración máxima: 10° Espacio intercostal  
Antes de iniciar el grito del llanto

(Fig. 7)



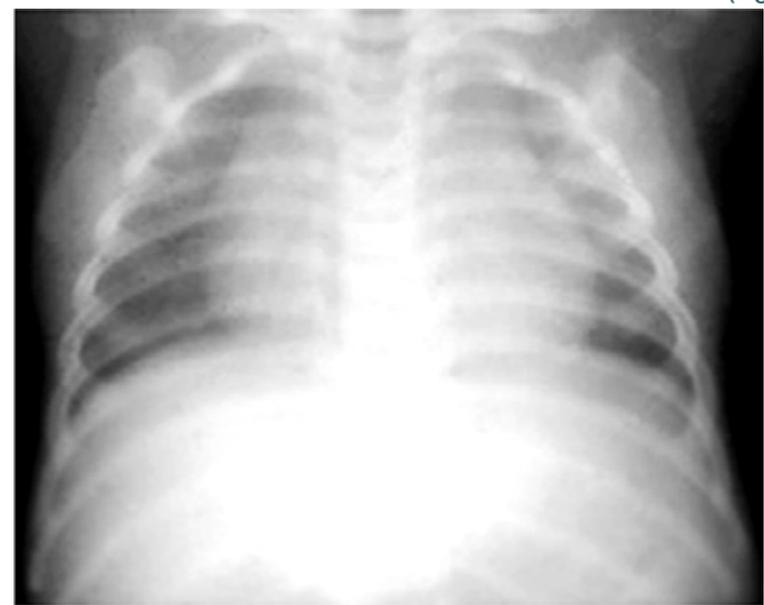

**INCORRECTA**  
El mediastino aparece ensanchado



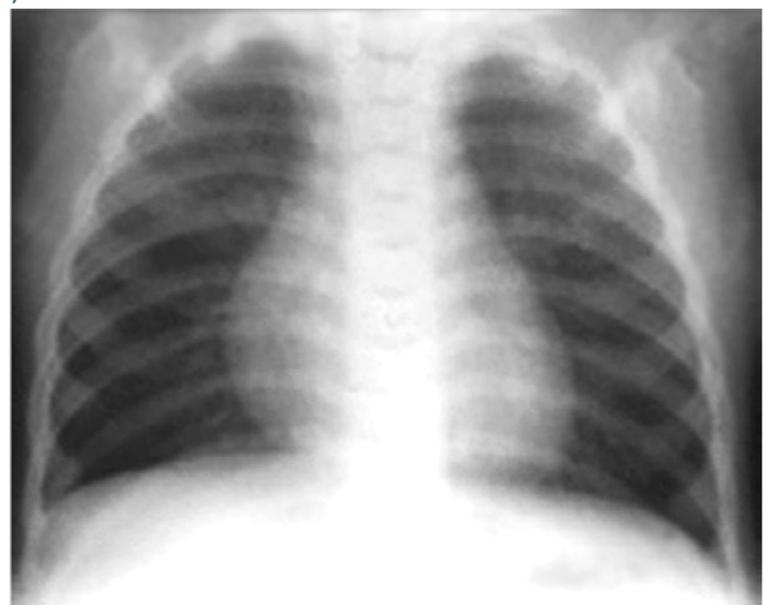

**CORRECTA**  
Mediastino normal

## Aspectos importantes en la radiografía de tórax

RX NORMAL paciente de 14 años

RX de Tórax Perfil normal:  
Compartimientos mediastinales

A : Anterior  
M: medio  
P: posterior

(Fig. 8)





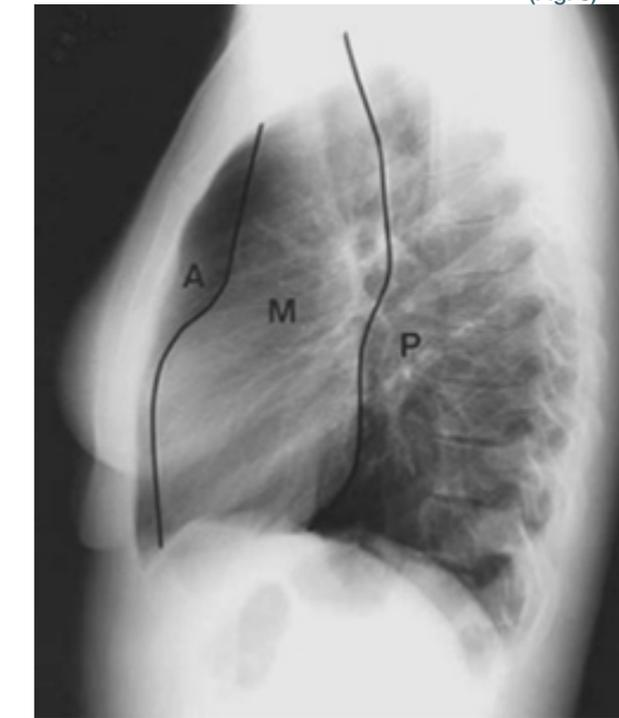

## Aspectos importantes en la radiografía de tórax

### Imágenes del Timo



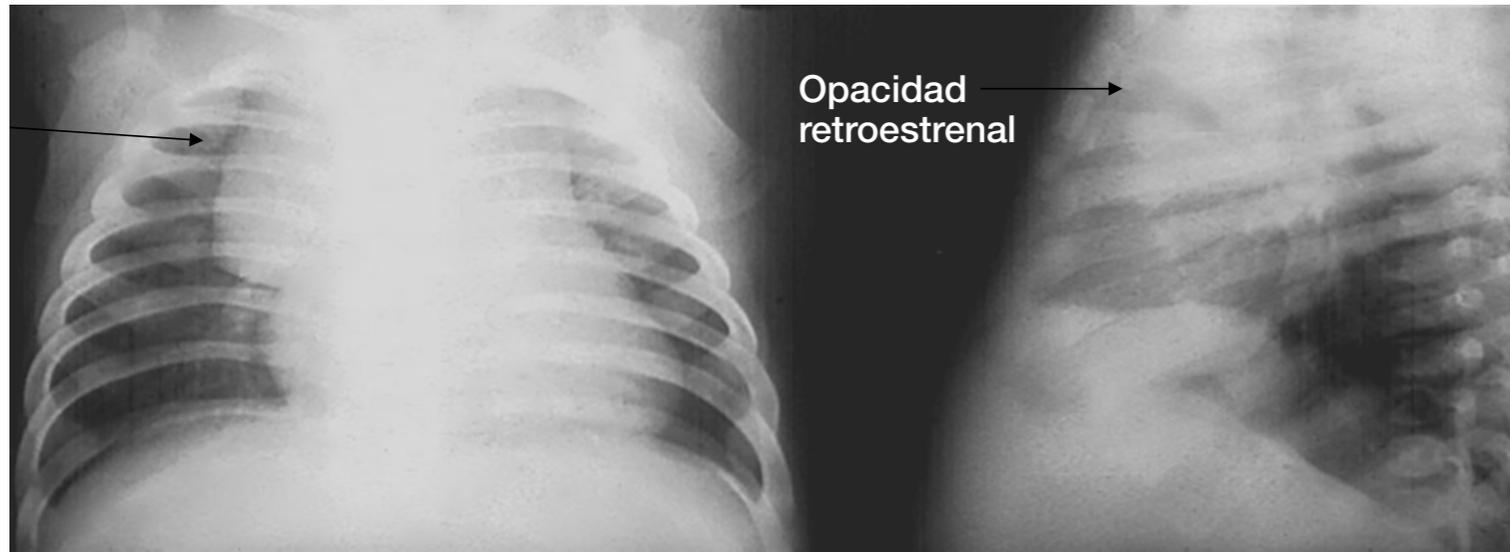

(Fig. 9)

## Aspectos importantes en la radiografía de tórax

### Hemitórax grande y opaco (Fig.10)



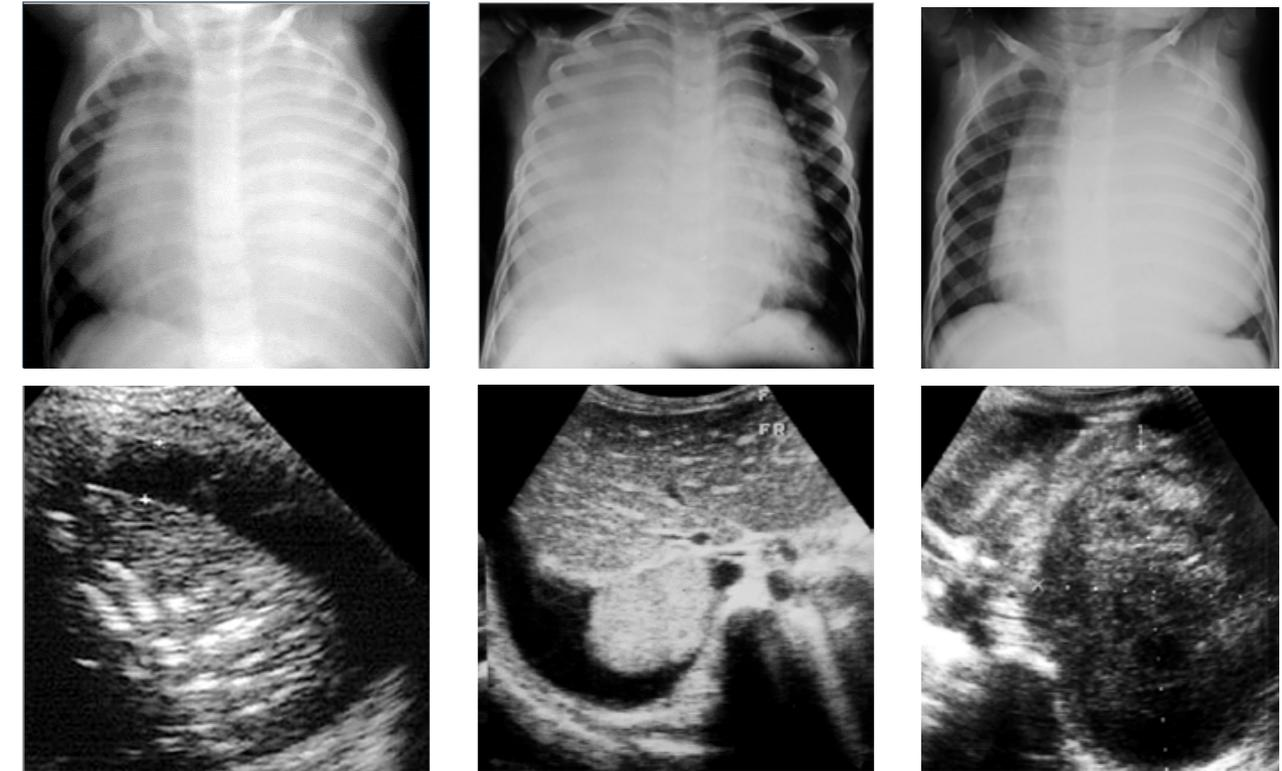

Neumonía con derrame

Masa pleural y derrame

Tumor torácico



## Aspectos importantes en la radiografía de tórax

### Dudas sobre imagen tímica: utilizar ultra sonido

(Fig.11)



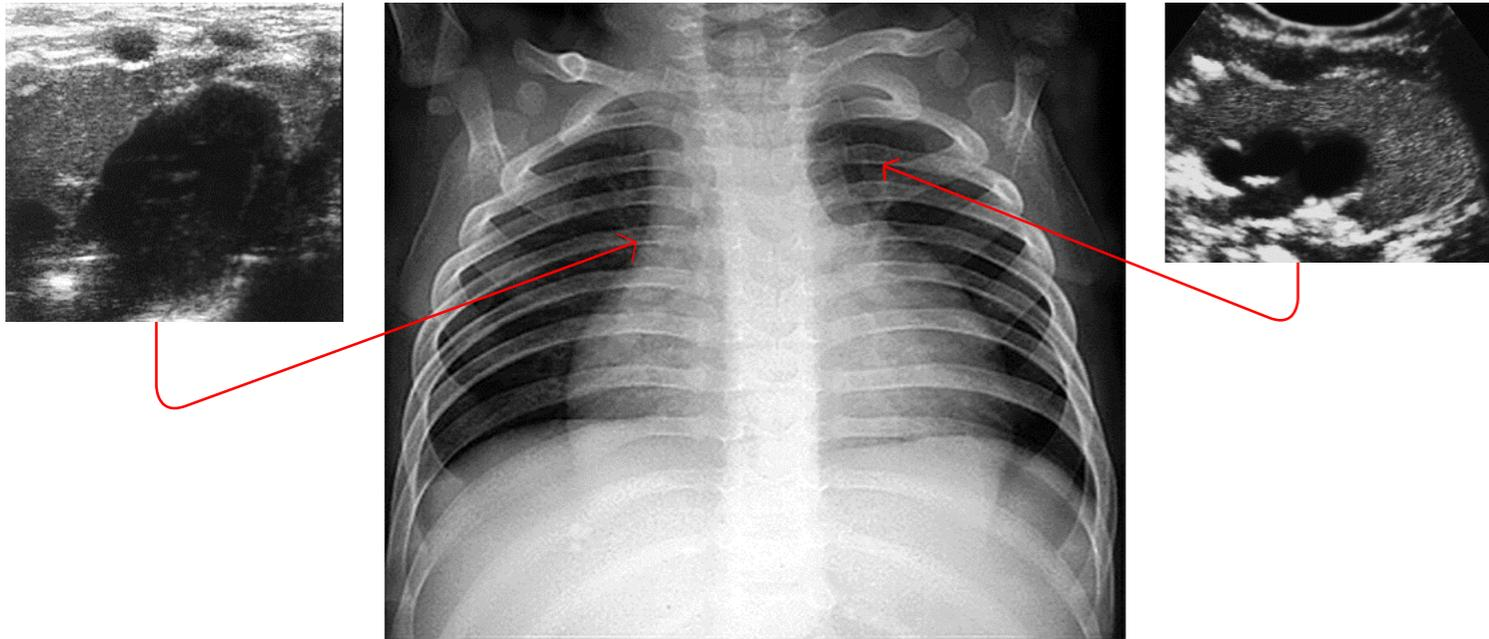

## Masa Tumoral Torácica

Los **tumores mediastinales** deben hacer sospechar una neoplasia. Es necesario tener en cuenta la disnea progresiva en este contexto y la evolución atípica de una neumopatía. Los diagnósticos más frecuentes a tener en cuenta son: los linfomas, los neuroblastomas y las leucemias.



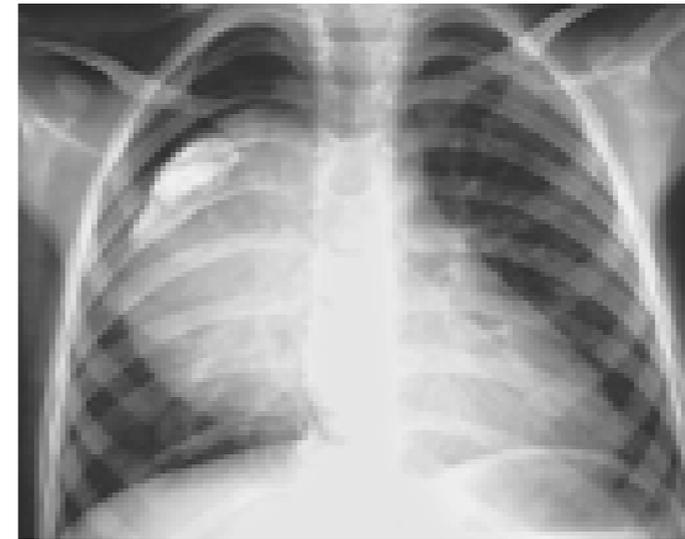

Imágenes de Neuroblastoma

*Masa tumoral torácica: ALERTA!!!*



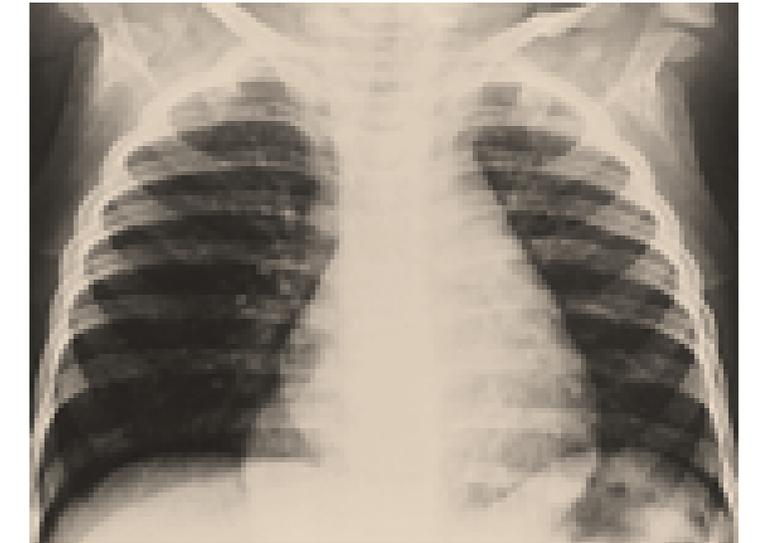

**Tumor mediastinal:** por signo de la silueta se localiza en mediastino posterior ya que se ve el contorno cardíaco y el hilio pulmonar que corresponden al mediastino anterior y medio respectivamente

## Masa Tumoral Torácica

### Mediastino posterior

#### FRECUENTES

NEUROBLASTOMA  
GANGLIONEUROBLASTOMA  
GANGLIONEUROMA



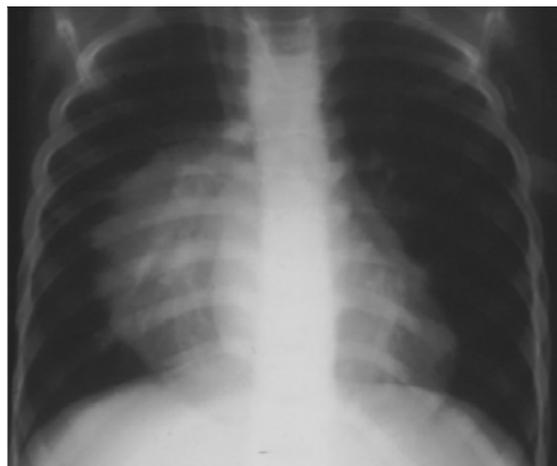

#### RAROS

NEUROFIBROMA  
QUISTE NEUROENTÉRICO  
MENINGOCELE ANTERIOR  
TERATOMA -SARCOMA  
HEMATOPOYESIS EXTRAME-  
DULAR



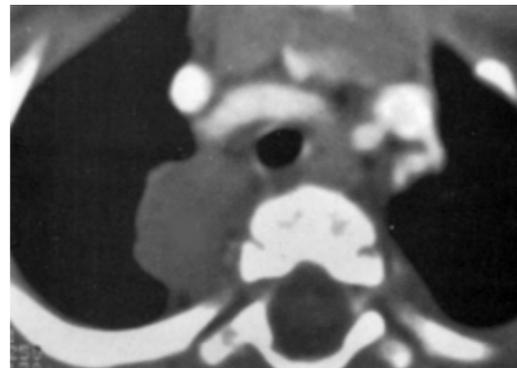

## Masa Tumoral Torácica

### Mediastino anterior y medio

#### Ejemplo de situación real:

Niña de 2 años con decaimiento general  
y fiebre.

Diagnóstico: Linfoma linfoblástico



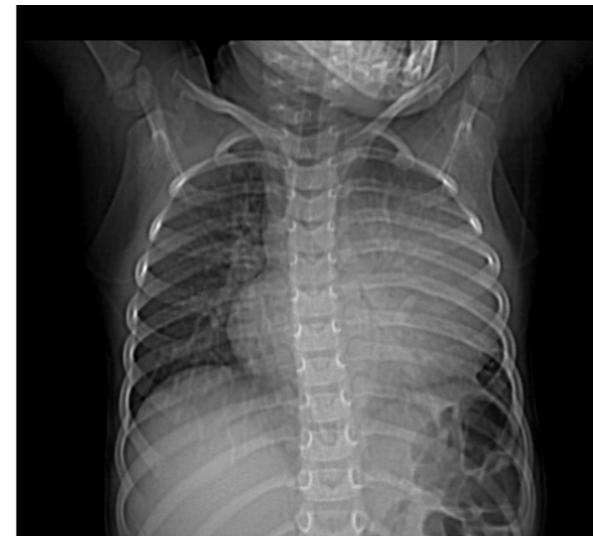

Rx de tórax fe: masa mediastinal izquierda

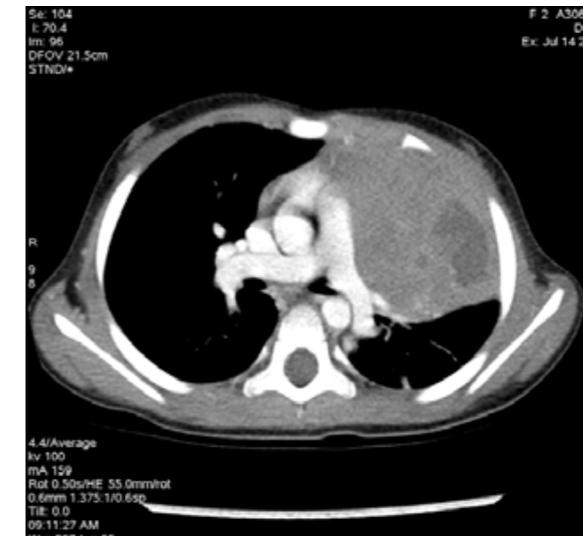

TC de torax con cte. Masa sólida mediastinal

## Masa Tumoral Torácica: Metástasis Pulmonares



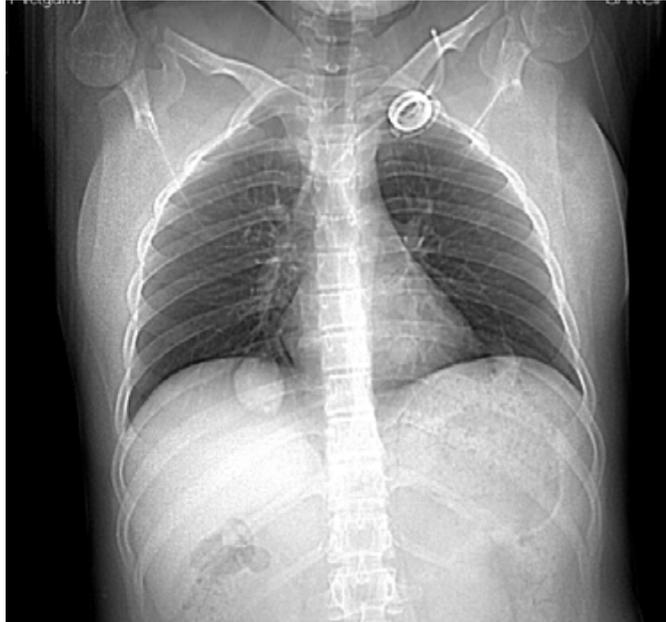

Rx torax fte: Imagen nodular basal derecha



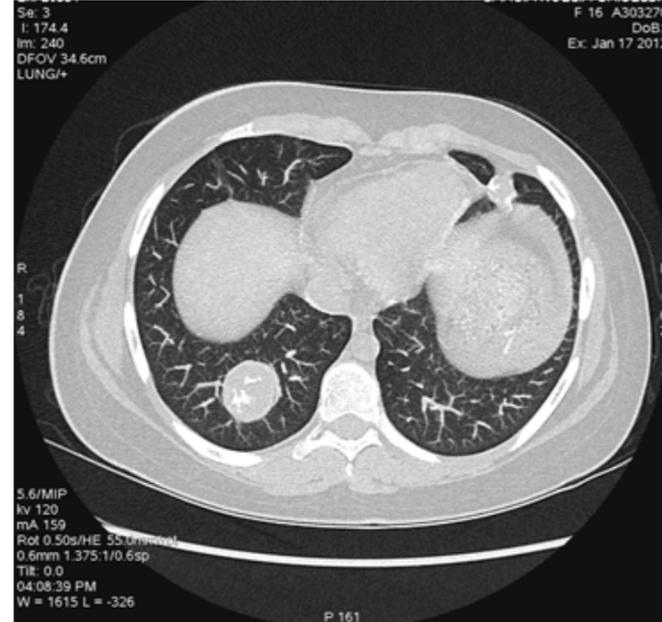

Tc de tórax sin cte: Imágenes nodulares bilaterales

## Masa Tumoral Torácica

Ante la sospecha por radiografía simple de tórax de masa tumoral debe derivarse en forma urgente a un centro con servicio de hemato-oncología infantil. No se deben solicitar estudios de mayor complejidad.



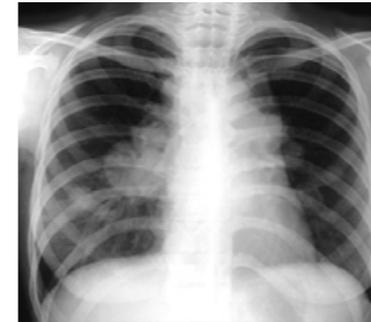

Rx torax fte: Masa Tumoral Torácica

## Neuroblastoma

Representa aproximadamente el 6% de los tumores en Argentina y la mayor incidencia se observa en los niños menores de 4 años.

**Forma de presentación:** esta patología afecta los ganglios del sistema simpático incluyendo la glándula suprarrenal en el 75% de los casos. La forma de presentación depende de las áreas comprometidas. Se observan masas en abdomen lo que puede provocar dolor o masa en el tórax o compromiso de los canales vertebrales observándose déficit neurológico. Son frecuentes las metástasis óseas (provocan dolores importantes), hepática, en médula ósea y en piel. Pueden cursar con sudoración, cefalea, irritabilidad.

**Examen físico:** pueden presentar masa abdominal retroperitoneal que por lo general atraviesa la línea media, nódulos subcutáneos, compromiso neurológico, palidez, equimosis periorbitaria, edema de párpado, exoftalmo, expresión de signos de metástasis (ojo de mapache).

**¿Cómo se hace el diagnóstico?** ante la sospecha debe derivarse al niño a un centro con servicio de hemato-oncología infantil y el diagnóstico se basa en la biopsia del tumor, cuando se encuentra comprometida la médula ósea puede ser suficiente para el diagnóstico. El material debe ser estudiado por un patólogo con experiencia en oncología infantil.

**Diagnósticos diferenciales:** cuando el compromiso es abdominal hay que pensar en tumor renal, linfoma no Hodgkin o patología benigna. Cuando el compromiso es torácico, como se afecta el mediastino posterior, hay que descartar patología benigna.

**Tratamiento y pronóstico:** El tratamiento se basa en la quimioterapia, cirugía y la radioterapia dependiendo de la edad. Algunos pacientes con alto riesgo tienen indicación de trasplante de médula ósea. Entre el 35% y 90% de los niños se curan y esto depende de las características del paciente, de la histología, estadificación, factores de riesgo, tratamiento y de la institución tratante.



## Masa Tumoral Torácica

### Ejemplo de situación real:

Niña de 12 años de edad que consulta en 2 oportunidades con médico en consultorio privado por cuadro de dificultad respiratoria aguda, indicándole tratamiento sintomático. La paciente empeora y ante la persistencia de los síntomas, la madre consulta a la guardia de un hospital. Se realiza una RX de tórax.

**Diagnóstico : Linfoma.**



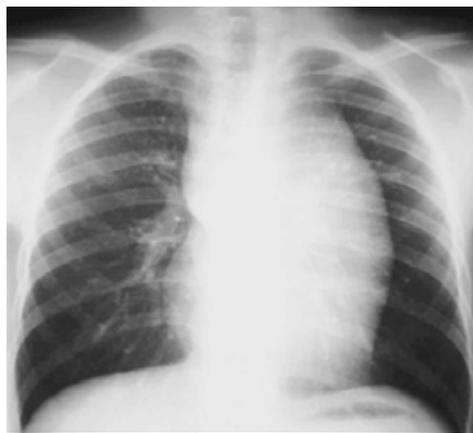

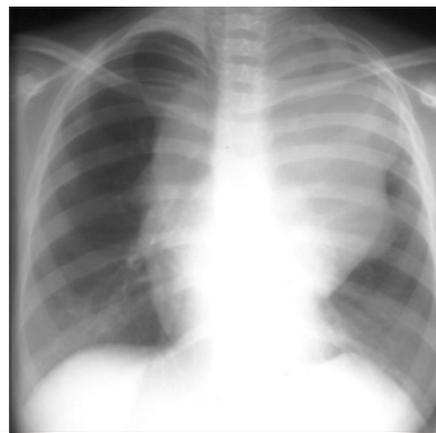

Rx torax fte: diagnóstico linfoma

### Fibrosarcoma



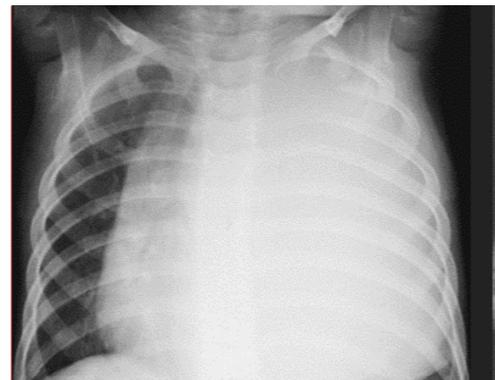

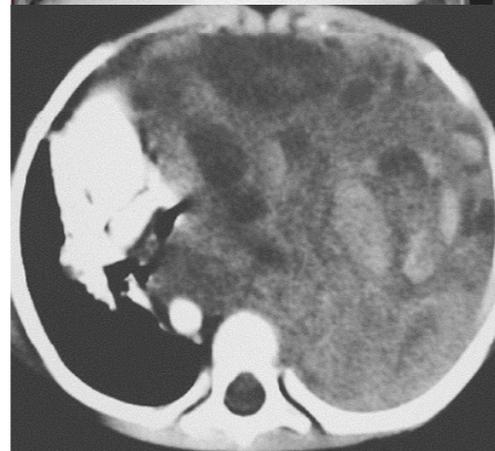

## Diagnóstico diferencial de los Tumores de Tórax según la localización

| Localización         | Malignos primarios   | Malignos Metastásicos   | Benigno  |
|----------------------|--|---|--|
| PARENQUIMA PULMONAR  | Blastoma Pleuro-Pulmonar<br>Carcinoma Bronquial (excepcional en el niño)             | T. Wilms<br>Sarcoma Ewing<br>Rabdomiosarcoma<br>Osteosarcoma<br>Otros | Infección<br>Adenoma bronquial<br>Hamartoma                                |
| MEDIASTINO ANTERIOR  | Leucemia<br>Teratocarcinoma<br>Linfoma Hodgkin<br>Cáncer tiroides<br>Rabdomiosarcoma | L. no Hodgkin   | Hipertrofia timo<br>Teratoma<br>Linfangioma<br>Hemangioma                  |
| MEDIASTINO MEDIO     | L. Hodgkin<br>L. no Hodgkin<br>Fibrosarcoma<br>Leucemia<br>Neuroblastoma             |   | Adentitis inflamatoria<br>Quiste bronquial<br>Hamartoma<br>Mixoma cardíaco |
| MEDIASTINO POSTERIOR | Neuroblastoma<br>Neurofibrosarcoma   |   | Quiste pericárdico<br>Neurofibroma<br>Hemangioma                           |

## Masa tumoral abdominal

Los diagnósticos a tener en cuenta son: tumor renal, linfoma, neuroblastoma, rhabdomyosarcoma, teratoma maligno, tumor hepático.

Ante la sospecha por palpación confirmada por la ecografía derivar en forma urgente a un centro con servicio de hemato-oncología infantil sin solicitar estudios de mayor complejidad.



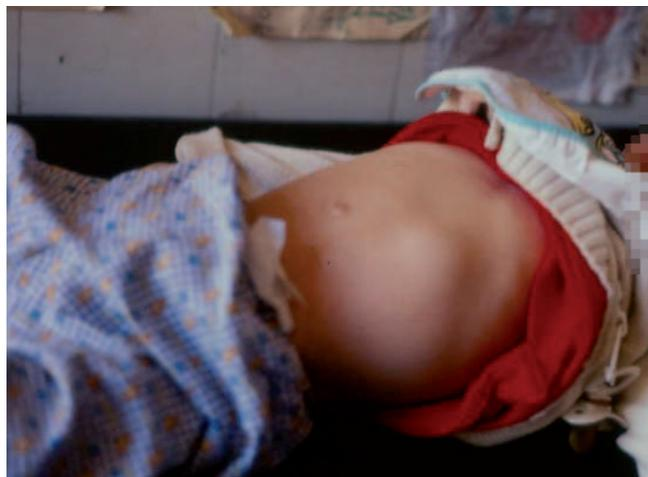

Niño con tumoración abdominal



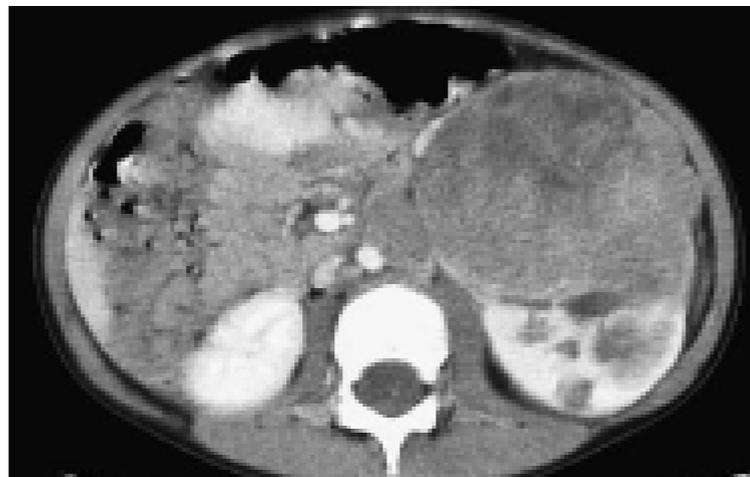

TC: Corte axial con contraste. Tumor renal.

## Masa tumoral abdominal

### Tumores renales:

Representan aproximadamente el 5% de los tumores en Argentina. El Tumor de Wilms constituye el 90%. La mayor incidencia se observa en los menores de 4 años.

**Forma de presentación:** Los padres pueden palpar masa abdominal, el niño puede cursar con dolor y a veces hematuria. Frecuentemente el estado general es muy bueno.

**Examen físico:** pueden presentar masa abdominal que por lo general no atraviesa la línea media.

**Diagnósticos diferenciales:** hay que pensar en neuroblastoma como también en patología benigna como la hidronefrosis.

**¿Cómo se hace el diagnóstico?** ante la sospecha se debe derivar al niño a un centro con servicio de hemato-oncología infantil. Y el diagnóstico se basa en la anatomía patológica. El material debe ser estudiado por un patólogo con experiencia en oncología infantil.

**Tratamiento y pronóstico:** el tratamiento se basa en la quimioterapia, cirugía y la radioterapia dependiendo de la estadificación y la edad del paciente. Entre el 75% y 90% de los niños se curan y esto depende de las características del paciente, de la histología, estadificación, factores de riesgo, tratamiento y de la institución tratante.

### Ejemplo de situación real:

*Un niño con quiste abdominal que es operado por un cirujano pediátrico en un hospital general es dado de alta sin retirar el informe de anatomía patológica. Tiempo después el paciente regresa a la institución con progresión de enfermedad (metástasis).*

**Diagnóstico: tumor germinal maligno.**

*Revisar al niño de pies a cabeza!!!*

## Masa tumoral abdominal



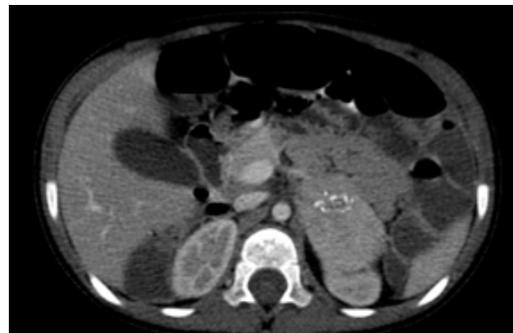

TC de abdomen con cte: corte axial y coronal  
Masa sólida con calcificaciones en topografía  
suprarrenal izq. Neuroblastoma



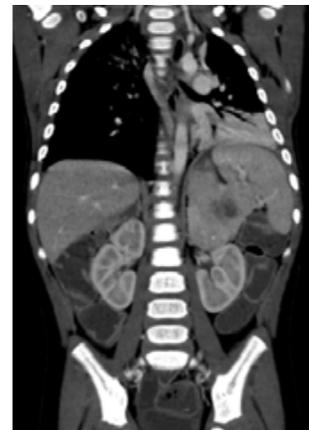

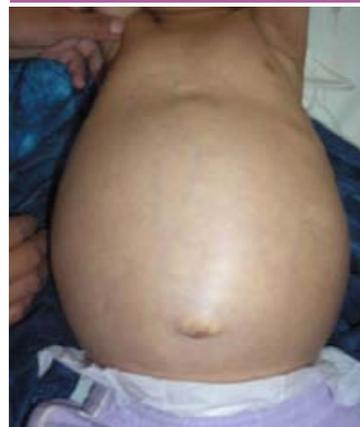

Niño con distensión abdominal



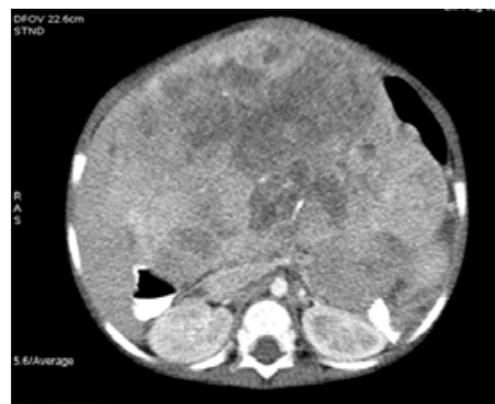

TC corte axial: Tumor abdominopelviano -  
hepatoblastoma

### Ejemplo de situación real:

Niño de 4 años que es internado 3 veces consecutivas en un periodo de 5 meses en una unidad pediátrica de un hospital general, por episodios de diarrea y constipación realizándole tratamiento sintomático. Se detecta gran masa abdominal.

**Diagnóstico: Neuroblastoma**

## Masa tumoral abdominal



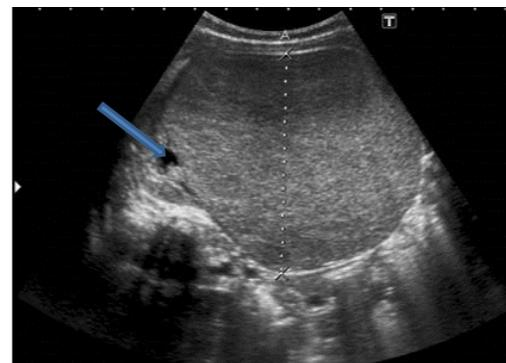

Ecografía

### Tumor renal derecho

Masa sólida renal derecha, solo se identifica parte del parénquima en valva posterior (flecha)



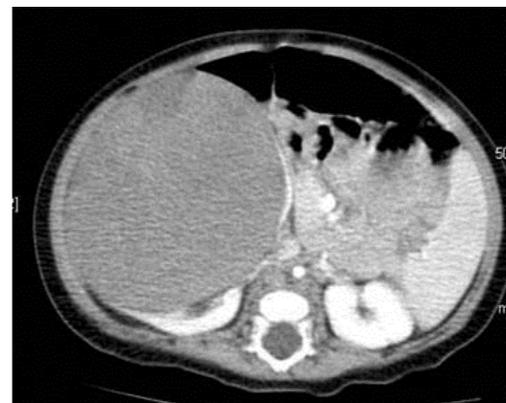

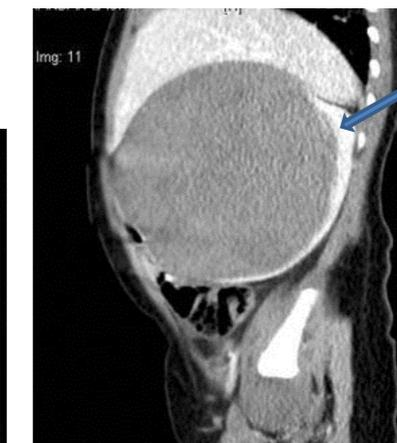

TC con contraste corte axial y sagital

### Ejemplo de situación real:

Niño de 4 años cuyos padres detectan al bañarlo tumoración abdominal indolora. Consultan con pediatra quien deriva a centro de alta complejidad.

**Diagnóstico: Tumor de Wilms.**



## Diagnóstico diferencial de los tumores abdominales

| Localización                | Tumores Malignos  | Tumores Benignos   | Pseudotumor  |
|-----------------------------|---|--|--|
| RIÑÓN                       | T. Wilms<br>Sarcoma renal de células claras   | Hidronefrosis<br>Riñón multiquístico<br>Poliquistosis renal<br>Quiste multilocular<br>Nefroma mesoblástico | Pionefrosis<br>Hematomas<br>Trombosis vena renal                   |
| RETROPERITONEO              | Linfoma<br>Neuroblastoma<br>Teratoma maligno<br>Rabdomiosarcoma<br>Otros sarcomas<br>Feocromocitoma | Ganglioneuroma<br>Teratoma benigno<br>Adenoma suprarrenal<br>Lipoma  | Hematoma suprarrenal   |
| HÍGADO Y VÍAS BILIARES      | Hepatoblastoma<br>Hepatocarcinoma<br>Rabdomiosarcoma<br>Metástasis<br>Leucemia                      | Hemangioma<br>Hemangioendotelioma<br>Hamartoma<br>Quiste hepático<br>Quiste de colédoco                    | Quiste hidatídico<br>Absceso hepático<br>Hepatomegalia<br>Hematoma |
| BAZO                        | Linfomas<br>Leucemias   | Quiste<br>Hemangioma   | Neurofibroma<br>Hemangioma   |
| TUBO DIGESTIVO Y MESENTERIO | L. no Hodgkin<br>Leiomiomas<br>Otros Sarcomas<br>Carcinoides<br>GIST (tumores del estroma)          | Duplicación del tubo digestivo<br>Linfangioma<br>Angioma<br>Pólipos  | Absceso apendicular<br>TBC<br>Fecaloma                             |

## Diagnóstico diferencial de los tumores pélvicos

| Localización          | Malignos   | Benignos  |
|-----------------------|--|---|
| OVARIO                | Teratoma maligno<br>T. seno endodérmico<br>Disgerminoma<br>Metástasis<br>Rabdomiosarcoma<br>T. seno endodérmico<br>Carcinoma embrionario | Teratoma<br>Quiste<br>Absceso de ovario   |
| ÚTERO Y TROMPAS       | Carcinoma embrionario  |   |
| VAGINA                | Rabdomiosarcoma  | Hidrocolpos<br>Hematocolpos   |
| PRÓSTATA              | Rabdomiosarcoma  | Absceso prostático  |
| VEJIGA Y URETRA       | Rabdomiosarcoma<br>Leiomiomas  | Vejiga distendida<br>Ureterocele<br>Leiomioma                                       |
| HUESOS                | Osteosarcoma<br>T. de Ewing<br>Condrosarcoma<br>Linfoma no Hodgkin<br>Leucemia linfoblástica aguda<br>Otros                              | Histiocitosis<br>Granuloma de eosinófilos<br>Quistes aneurismáticos                 |
| TEJIDO RETROPERITONEO | Neuroblastoma<br>Rabdomiosarcoma<br>Teratoma maligno<br>Linfoma  | Ganglioneuroma<br>Teratoma presacro<br>Riñón ectópico<br>Lipoma<br>Mielomeningocele |
| INTESTINO             | Linfoma  | Masas fecales<br>Absceso apendicular<br>Duplicación quística                        |

## Protrusión ocular (ojo saltón)

Siempre que se observe protrusión ocular debemos descartar patología maligna. Se asocia a metástasis de neuroblastoma, rhabdomiosarcoma, leucemias, histiocitosis y tumores del nervio óptico.



Niño con protrusión ocular



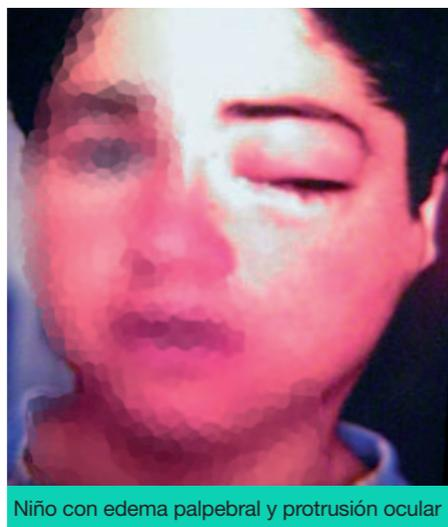

Niño con edema palpebral y protrusión ocular



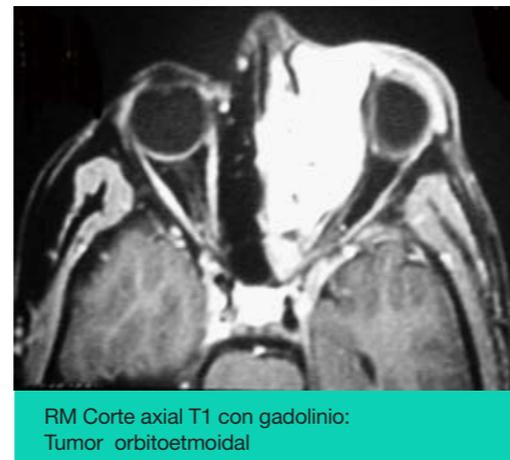

RM Corte axial T1 con gadolinio:  
Tumor orbitoetmoidal

*Síntomas de evolución no habitual deben alertarnos!!!*

Ante la presencia de un niño con protrusión ocular, habiéndose descartado la causa infecciosa, se debe realizar la derivación a un centro pediátrico de alta complejidad sin pérdida de tiempo.

## Diagnóstico diferencial de los tumores de Calota y Cara

| Localización         | Malignos Primarios   | Malignos Metastásicos           | Benigno   |
|----------------------|--|---------------------------------|---|
| CALOTA               | Histiocitosis<br>Osteosarcoma<br>Tumor de Ewing  | Neuroblastoma<br>Tumor de Wilms | Tumefacción<br>Quiste   |
| ÓRBITA               | Retinoblastoma<br>Rabdomiosarcoma<br>Histiocitosis<br>Glioma nervio<br>óptico<br>LMA cloroma | Neuroblastoma<br>Linfoma        | Celulitis<br>Hematoma<br>Quiste epidermoide<br>Linfangioma<br>Pseudotumor<br>Inflamatorio |
| NASOFARINGE          | Rabdomiosarcoma<br>Linfoepitelioma<br>Linfoma<br>Estesioneuroblastoma                        |                                 | Pólipo<br>Papiloma<br>Angiofibroma Juvenil<br>Teratoma<br>Hipertrofia amigdalina          |
| SENOS<br>PARANASALES | Rabdomiosarcoma<br>Linfoma<br>Estesioneuroblastoma   |                                 | Sinusitis<br>Fibromas   |





## Aspectos importantes en las radiografías óseas

### Aproximación diagnóstica

- Las lesiones óseas pueden ser congénitas o adquiridas.
- Las adquiridas se clasifican en grandes grupos: infecciosas, traumáticas, neoplásicas .
- Debemos diferenciar entre procesos benignos y malignos.

### Análisis de la imagen ósea

- Márgenes de la lesión.
- Tipo de destrucción.
- Reacción perióstica .
- Matriz tumoral.
- Masa de partes blandas.

En relación a los márgenes de la lesión y el tipo de destrucción, el patrón puede ser geográfico, apolillado o permeativo.

La reacción perióstica se relaciona con procesos que invaden al hueso desde su interior y lo despegan de la cortical rompiéndose las fibras de Sharpey que normalmente lo fijan a la cortical. Cuando algunas fibras se rompen y otras se mantienen, éstas actúan como sostén para la proliferación ósea, dando lugar a la imagen espiculada.

**Se debe sospechar malignidad ante reacciones periósticas discontinuas o en capas múltiples o de formas complejas.**

*Oportunidad de realizar un diagnóstico más precoz*

## Aspectos importantes en las radiografías óseas - Lesiones óseas

### Osteosarcoma:

El aspecto radiológico más clásico es una lesión ósea no uniforme con área de destrucción lítica y esclerosis asociada con destrucción de la cortical y compromiso de partes blandas. La reacción perióstica es en general irregular con espículas radiadas cuyo centro corresponde al centro de la masa tumoral. La masa tumoral avanzada puede producir un triángulo de Codman. **(Fig.1)**

### Sarcoma de Ewing:

Las características radiológicas son variables. En general se presenta como lesión osteolítica diafisaria que compromete la porción medular de los huesos tubulares largos cerca de la unión metafisodiafisaria con transición gradual con el hueso normal. Puede haber interrupción de la cortical y reacción perióstica en forma de capa múltiple (catáfila de cebolla) o finamente espiculada. **(Fig. 2)**

### Metástasis óseas:

Las lesiones metastásicas más comunes en el esqueleto de los niños corresponden a leucemia, linfoma o neuroblastoma. La forma de presentación es en general de aspecto apolillado o permeativo con compromiso a nivel metafisario. Si el compromiso metastásico es generalizado hay tendencia al compromiso bilateral y simétrico. **(Fig. 3)**

*Ser muy cuidadosos al observar la radiografía ósea solicitada*

*Alerta ante cambios de las densidades en la medular, interrupciones sutiles de la cortical y reacción perióstica*



## Aspecto importante en las radiografías óseas

Fig 1: Lesión osteolítica con áreas de esclerosis, interrupción de la cortical reacción perióstica espiculada radiada y compromiso de partes blandas. Osteosarcoma.

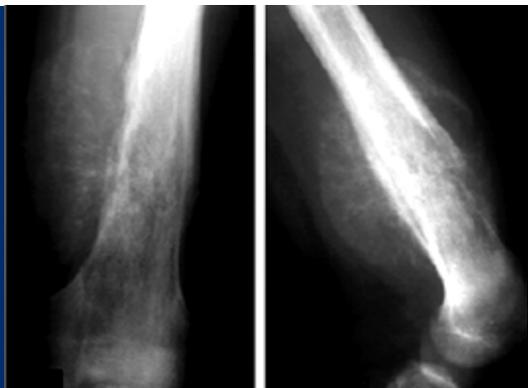

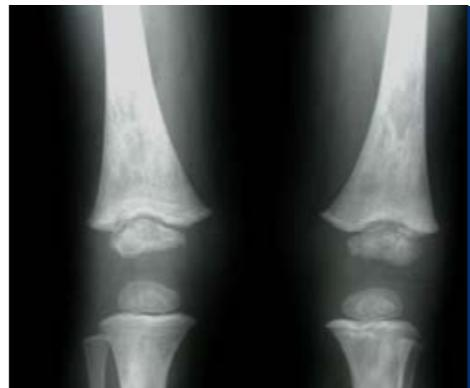

Fig 3: Rx de rodillas, Patrón apolillado y permeativo con compromiso metafisario bilateral. Leucemia.

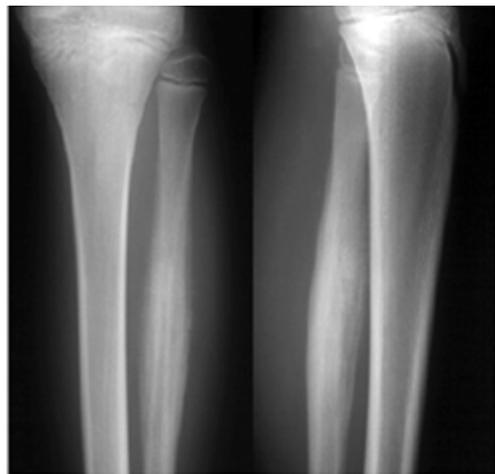

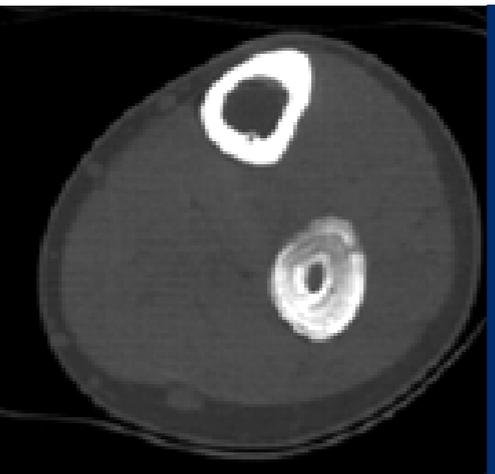

Fig 2: RX De tibia y peroné, alteración del margen óseo del peroné y reacción perióstica en catáfila de cebolla. Sarcoma de Ewing.

## Aspecto importante en las radiografías óseas



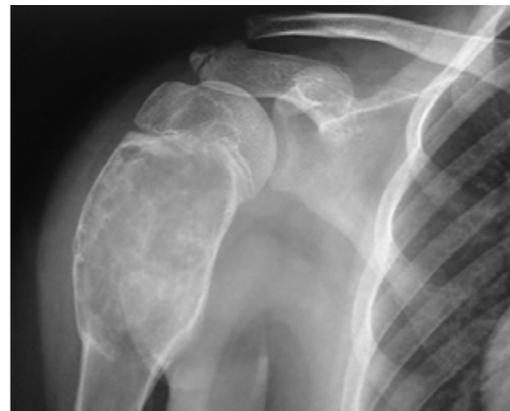

Fig 4: Paciente de sexo femenino de 11 años y 9 meses previamente sana. Refiere traumatismo hace 10 meses con dolor y tumefacción en hombro derecho. Se le había realizado una Rx de hombro derecho interpretada como normal. Nueva Rx de hombro derecho: Lesión expansiva y lítica con compromiso metafisario y epifisario y algunas áreas de esclerosis. Osteosarcoma telangiectásico.



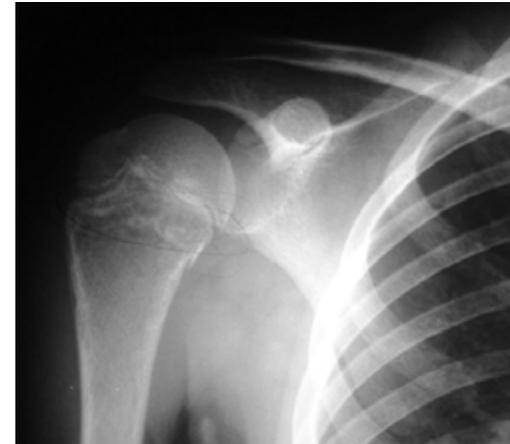

Fig 5: Veamos la Rx de hombro inicial- Ya se observaba alteración de la densidad ósea a nivel metafisario y una incipiente interrupción de la cortical en el contorno interno.

*Pérdida de oportunidad de diagnóstico precoz*

## Dolor óseo localizado

Es relativamente frecuente que los niños en edad escolar sufran algún traumatismo que los lleve a claudicar en la marcha. Entre los aspectos a tener en cuenta con respecto al dolor de causa tumoral, aunque en la mayoría de los pacientes haya antecedentes de traumatismo, es que **la molestia se prolonga en el tiempo, es progresiva, puede despertar**

**al niño por la noche** y después de un tiempo variable aparece la tumoración. Hay que considerar el dolor referido, ya que en los dolores de rodilla la lesión puede encontrarse en la cadera. Por esta razón es importante realizar radiografías comparativas de ambas rodillas que abarquen la extensión total del hueso involucrado.



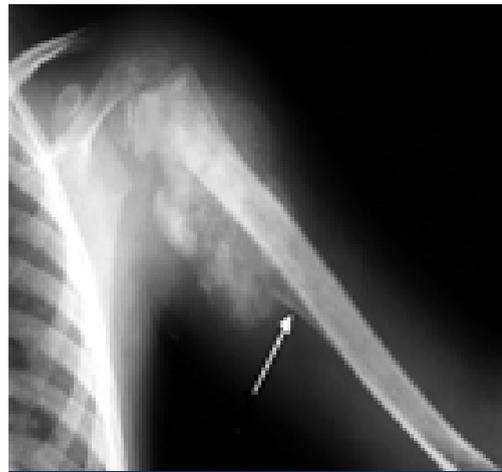

Sarcoma Ewing humero



Sarcoma de Ewing de fémur

¡Diagnóstico tardío!

## Dolor óseo localizado

### Ejemplo de situación real:

Niño de 13 años que consulta por tumoración post traumática en pierna derecha; es controlado por su pediatra durante 4 meses con radiografía que, vistas retrospectivamente, mostraban patología desde su primera consulta.

**Diagnóstico: Osteosarcoma.**



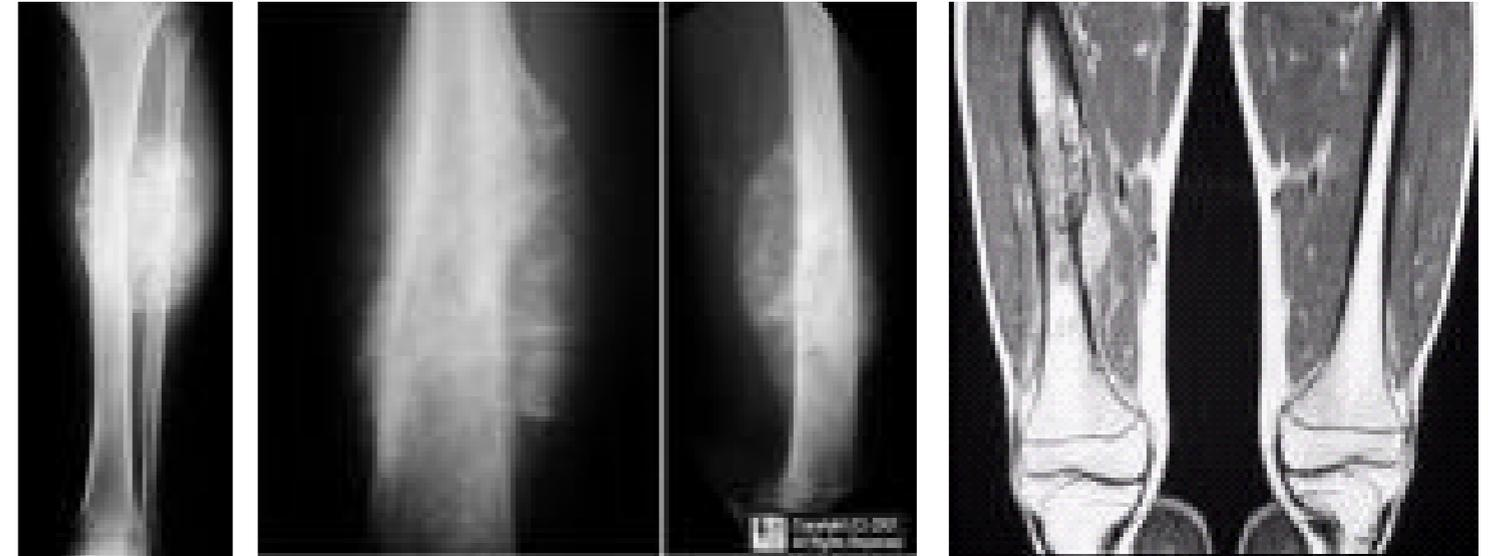

En Rx: tumor lítico con reacción perióstica compleja y compromiso de partes blandas.



## Dolor óseo localizado

Es frecuente ver pacientes con viejas radiografías de rodillas en donde la lesión no se evidencia por encontrarse más arriba (oportunidad diagnóstica perdida).

Ante la sospecha es necesario derivar en forma urgente a un centro que cuente con servicios de traumatología y hemato-oncología infantil portando solamente una radiografía simple. **No solicitar estudios**

**de mayor complejidad. Por lo general demoran más tiempo y luego se tienen que repetir por una incorrecta solicitud.**

Hay causas benignas que también merecen preocupación y tratamiento oportuno y por lo tanto deberían referirse al especialista (por ejemplo, la Enfermedad de Perthes, que afecta la cabeza del fémur en niños de 4 a 10 años).



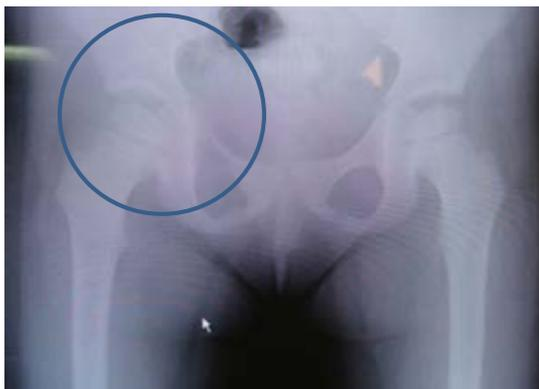

Rx de cadera y lateral: Osteólisis de rama isquiopubiana derecha



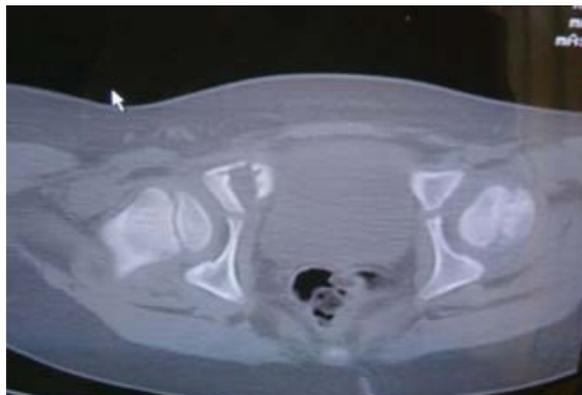

TC de pelvis: Lesión osteolítica en rama isquiopubiana derecha

### Ejemplo de situación real:

Niña de 3 años que consulta por dolor en cadera derecha de aproximadamente 20 días de evolución, con exacerbación del dolor en la última semana e impotencia funcional.

## Dolor óseo localizado

### Diagnóstico diferencial de los Tumores de Extremidades

| Localización        | Malignos Primarios   | Malignos Metastásicos  | Benigno   |
|---------------------|--|--|---|
| HUESOS              | Osteosarcoma<br>S. de Ewing<br>Histiocitosis<br>Linfoma<br>Condrosarcoma           | Neuroblastoma<br>Osteosarcoma<br>Sarcoma de Ewing<br>Linfoma | Osteomielitis<br>Fractura incompleta<br>Quistes óseos<br>Osteoma osteoide<br>Osteocondroma<br>Osteoblastoma |
| GANGLIOS LINFÁTICOS | Linfoma  | Leucemia<br>Rabdomiosarcoma                                  | Adenopatía inflamatoria   |
| TEJIDOS BLANDOS     | Rabdomiosarcoma<br>Fibrosarcoma<br>Otros sarcomas<br>Melanoma<br>Neurofibrosarcoma | Neuroblastoma<br>Linfoma<br>Leucemia                         | Neurofibroma<br>Hemangioma<br>Nevus<br>Lipoma<br>Fibroma<br>Linfangioma                                     |



## Leucocoria (Mancha blanca en la pupila)

Es el principal signo del retinoblastoma y puede estar acompañado de estrabismo. Muchas veces la leucocoria (mancha blanca en la pupila) es visible en fotos tomadas con flash que los padres traen a la consulta.



Niño con leucocoria en ojo derecho  
Leucocoria unilateral



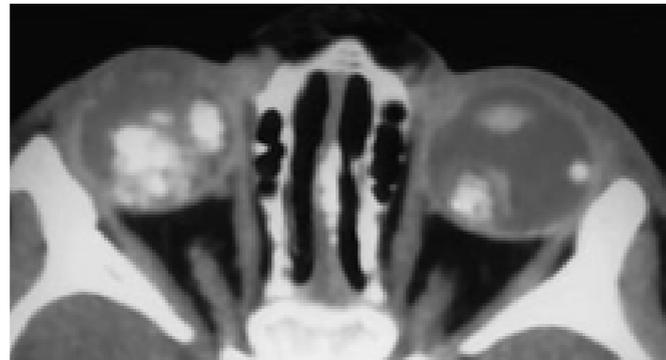

TC de órbitas sin contraste  
Tumor intraocular bilateral

Son varias las causas que pueden causar tanto la leucocoria como el estrabismo pero la presencia de cualquiera de los dos es indicación imperiosa de consulta con un oftalmólogo infantil experimentado en esta patología.

## Leucocoria (Mancha blanca en la pupila)



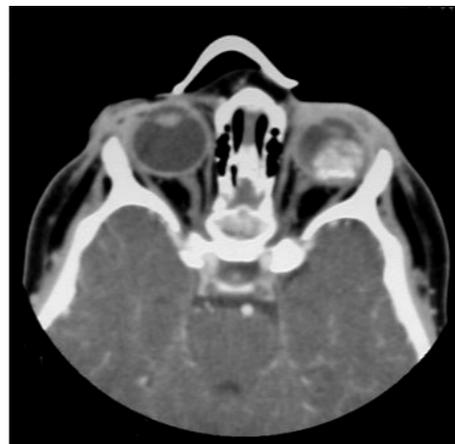

TC de órbitas corte axial con contraste  
Tumor intraocular izquierdo



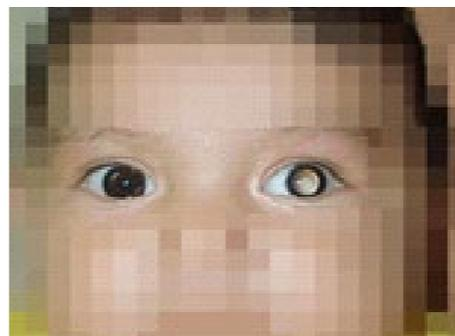

Niño con leucocoria unilateral izq.

### Retinoblastoma

Representa aproximadamente el 3-4% de los tumores en Argentina y la mayor incidencia se observa en los menores de 2 años.

**Forma de presentación:** Los padres pueden notar que el niño tiene la pupila blanquecina u opaca (leucocoria). En las fotos con flash, el reflejo de la pupila, que normalmente es rojo, se ve blanco. Pueden consultar por estrabismo. Frecuentemente el estado general es muy bueno.

**Examen físico:** Leucocoria, estrabismo.

**Diagnósticos diferenciales:** Cataratas congénita, etc.

**¿Cómo se hace el diagnóstico?** Deben ser examinados por el oftalmólogo infantil bajo anestesia general y dilatación de la pupila.

**Tratamiento y pronóstico:** El tratamiento puede incluir la enucleación y según la estadificación se combina con quimioterapia y radioterapia. Entre el 85% y 98% de los niños se curan y esto depende de las características del niño, estadificación, tratamiento y de la institución tratante.

*Los hijos de papas con retinoblastoma siempre deben ser evaluados al mes de vida*

## Estrabismo

Por lo general es congénito u ocasionado por traumatismo de parto. Ante la aparición repentina de estrabismo consulte a un centro de alta complejidad en forma urgente.



Niño con estrabismo

### Ejemplo de situación real:

*Niño de 9 meses que es llevado a la consulta con el pediatra por presentar leucocoria (mancha blanca en la pupila) unilateral. Esta observación es subestimada por el médico. Luego de 3 meses la madre hace una consulta con un oftalmólogo, que detecta un tumor ocular.*

**Diagnóstico: Retinoblastoma.**



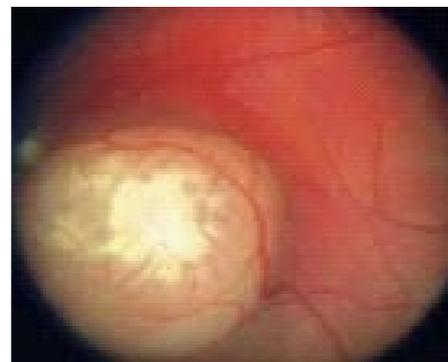

Examen de fondo de ojo

## Dolor óseo generalizado

Son muy comunes en la infancia y por lo general obedecen a causas benignas. **Cuando el dolor óseo se prolonga en el tiempo, es progresivo, puede despertar al niño por la noche, impide que el niño juegue, se debe derivar al niño a un centro de alta complejidad.** Son varias las neoplasias malignas que pueden cursar con dolor óseo: leucemias, metástasis de neuroblastoma, histiocitosis, etc. **Todo dolor óseo desproporcionado que se prolonga en el tiempo amerita una consulta para descartar proceso neoplásico.**

### Ejemplo de caso real:

*Niño de 8 años que consulta por dolores óseos generalizados y fiebre, sin un foco clínico evidente. Se agrega con el correr de los días decaimiento y palidez.*

**Diagnóstico: Leucemia**



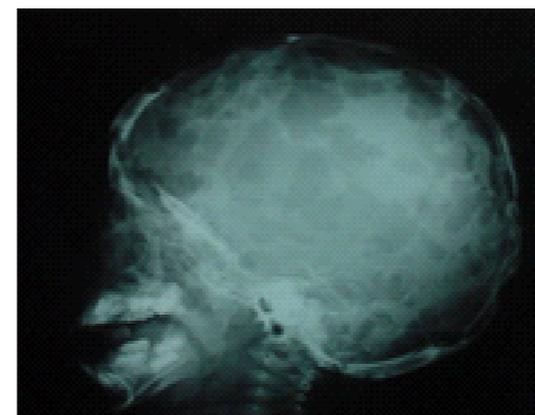

RX craneo perfil: Múltiples lesiones osteolíticas-Histiocitosis



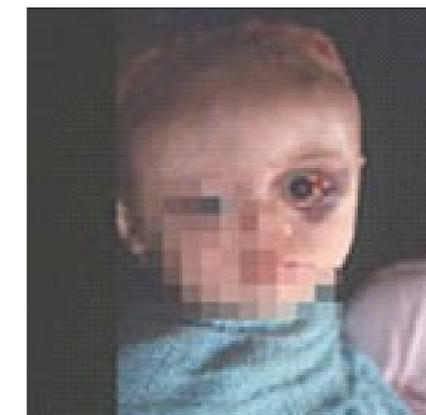

Niño con ojo de mapache: Neuroblastoma



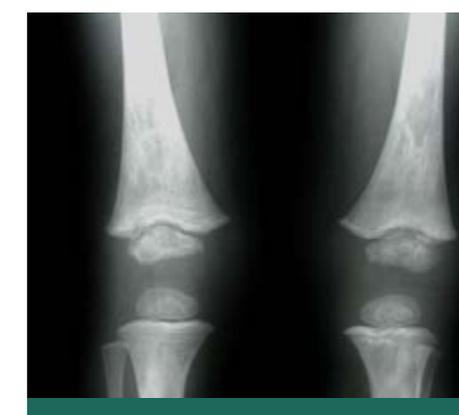

Rx de rodillas: Patrón apolillado y permeativo con compromiso metafisario bilateral. Leucemia.



## Fiebre prolongada

Del 3 al 8% de los diagnósticos de los niños, con fiebre prolongada, corresponden a patología oncológica. En un niño con fiebre prolongada sin causa aparente que la justifique la neoplasia maligna debe ser tomada en cuenta como diagnóstico diferencial. Las patologías que cursan con fiebre sin otros hallazgos de importancia en el control clínico del niño son, entre otras, el Linfoma de Hodgkin, la Leucemia Linfoblástica y el Neuroblastoma.

## Dolor de dientes

El dolor dental que persiste en el tiempo, que es progresivo y acompañado de pérdida de piezas dentales, debe hacernos pensar en patología tumoral.



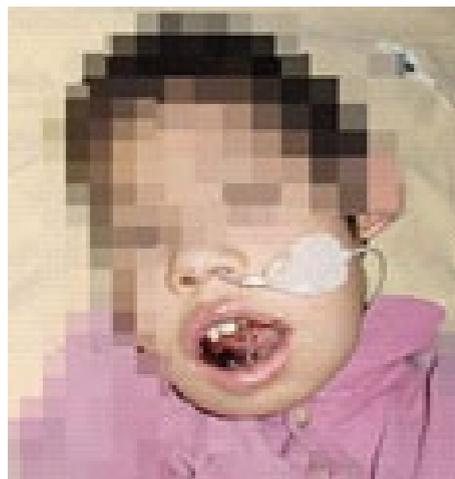

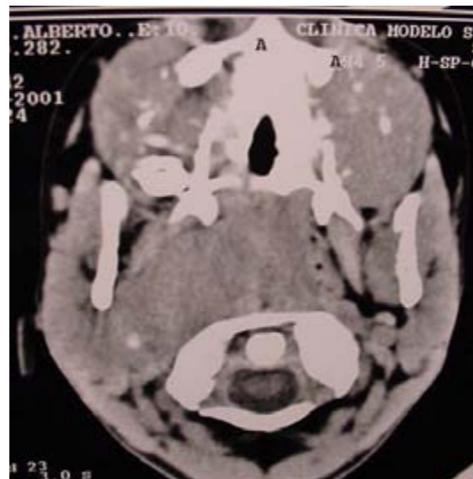

## Dolor de dientes



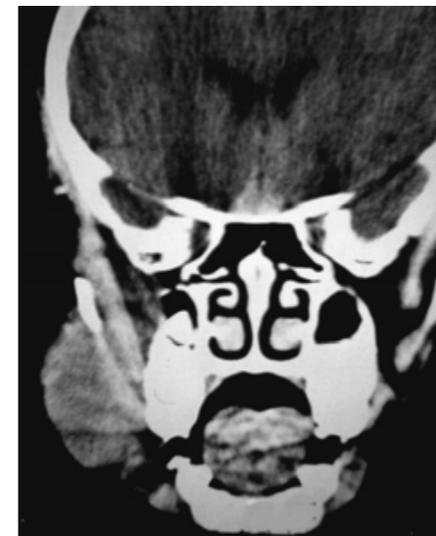

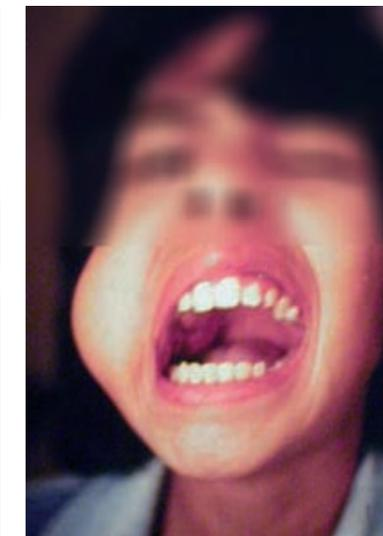

Los tumores más frecuentes son el Linfoma de Burkitt, histiocitosis y el rabdomiosarcoma.

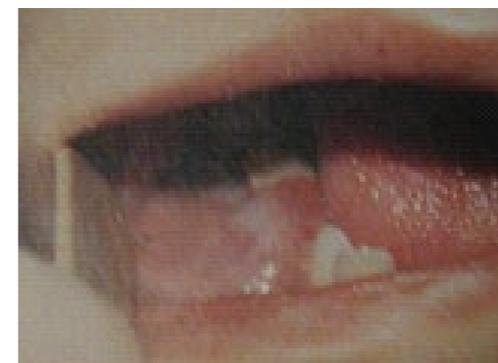

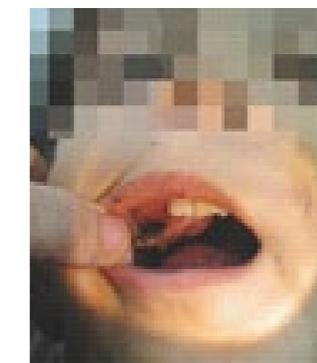

## Otorrea-Otorragia

Cuando la otorrea se prolonga en el tiempo y no responde al tratamiento antibiótico o se agrega otorragia debe descartarse proceso maligno. Los dos tumores que frecuentemente causan estos síntomas son el rhabdomioma y la histiocitosis.



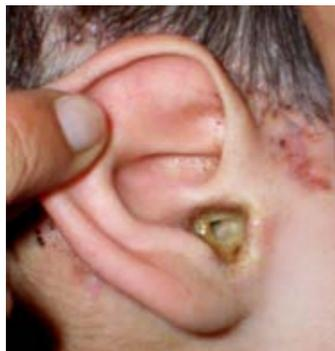

Niño con otorragia



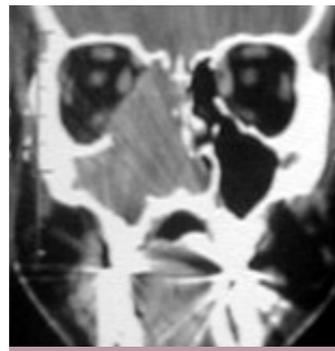

Tc de macizo facial corte coronal sin contraste



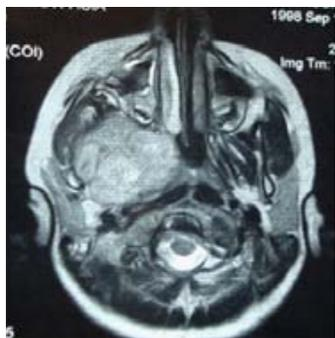

RM Corte axial T2: Tumor de peñasco derecho



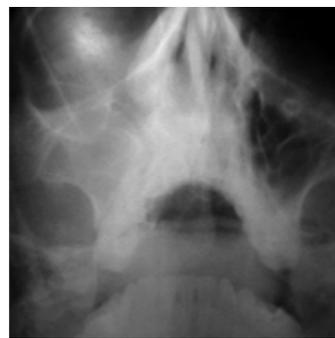

Rx Seno maxilar derecho ocupado

### Ejemplo de situación real:

Niño de 10 años con otalgia de 20 días de evolución. El pediatra indica tratamiento antibiótico por otitis media aguda y consulta con un otorrinolaringólogo. Se suma parálisis facial periférica. Se interna con diagnóstico presuntivo de mastoiditis.

**Diagnóstico: Rhabdomioma**

## Hemi-hipertrofia corporal

(aumento de un segmento de un lado del cuerpo)

En la población general se observa un caso de hemi-hipertrofia cada 14.000 niños. Puede ser hemicorporal o segmentaria (hemifacial o solamente en una extremidad). Esta malformación puede estar asociada a algunos tumores infantiles como el T. de Wilms, el neuroblastoma y el hepatoblastoma.

Se recomienda: control ecográfico abdominal cada 3 meses hasta los 7 años de edad.



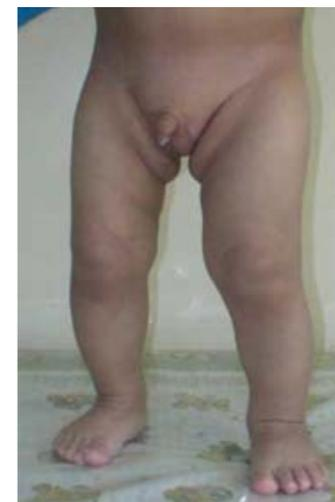

Niño con hemi-hipertrofia de miembro inferior izquierdo

## Hematuria

Aunque la causa más frecuente en pediatría es la nefritis, la hematuria está presente en el 25% de los niños portadores de tumores renales.

El rhabdomioma de vejiga también se manifiesta con hematuria.

Esta puede ser microscópica, pero prolongada en el tiempo, el niño se torna pálido (anémico). Se detecta por un análisis de orina. Hay que derivar a un centro de alta complejidad.



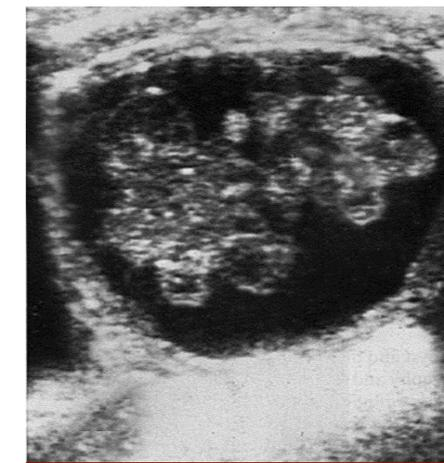

Ecografía de tumor de vejiga

## Sangrado vaginal

Ocasionado generalmente por sarcomas útero-vaginales, en algunos casos el tumor asoma por el introito vaginal semejando un racimo de uvas (Rabdomiosarcoma botroide)

*Examen Físico cuidadoso y exhaustivo*



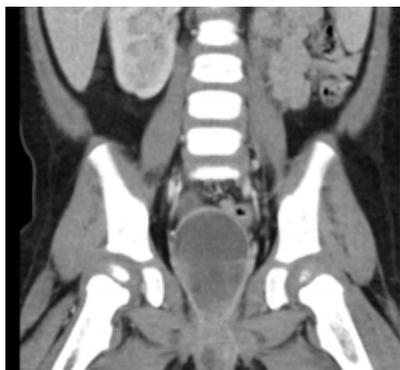

TC abdominopelvíana con contraste corte coronal: Masa en vagina distal con distensión proximal de la misma. Rabdomiosarcoma



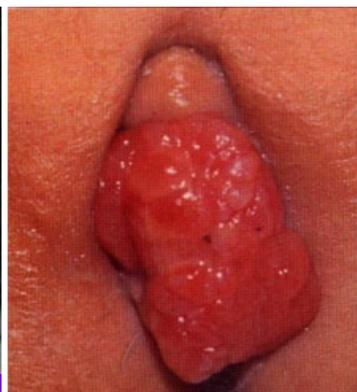

Niña con Rabdomiosarcoma botroide

## Hipertensión arterial

Es muy importante que en el examen clínico de un niño se controle la presión arterial. Son múltiples las causas que pueden provocar hipertensión arterial.

En los tumores renales se la puede observar hasta en el 25% de los casos. El crecimiento del tumor comprime la arteria renal provocando la liberación de renina, hormona que es la causante del signo.

Aunque menos frecuentemente que el feocromocitoma, el neuroblastoma de localización retroperitoneal puede cursar con hipertensión arterial.

El carcinoma suprarrenal, que es raro en la infancia, cuando es funcionante provoca un conjunto de signos y síntomas entre los cuales se encuentra la hipertensión arterial.



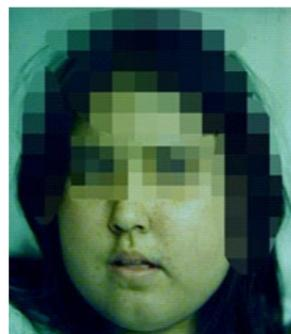

Niña con Síndrome de Cushing

*Tomar la presión arterial*

## Pubertad precoz - virilización

Ante un niño que presenta signos de pubertad precoz - virilización debemos plantearnos como diagnóstico diferencial oncológico a: tumor del sistema nervioso central (región pineal), tumor de ovario, tumor suprarrenal y derivar a un centro de alta complejidad sin pérdida de tiempo y sin necesidad de estudios.



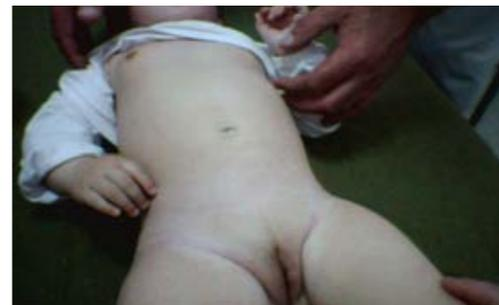

Beba con vello pubiano

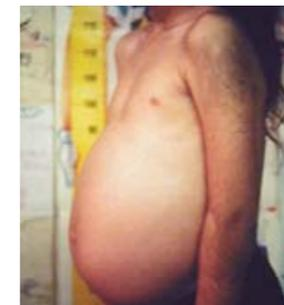

Niña con distensión abdominal e hirsutismo

**Ejemplo de situación real:**  
Niña de 7 años que consulta por distensión abdominal e hirsutismo de reciente comienzo.  
**Diagnóstico: Tumor de ovario.**



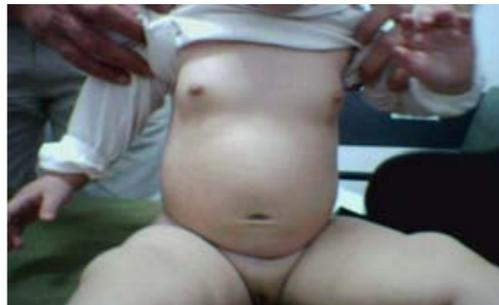

Beba con ginecomastia



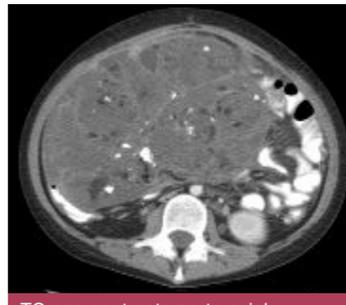

TC con contraste corte axial: Tumor abdominopelvíano



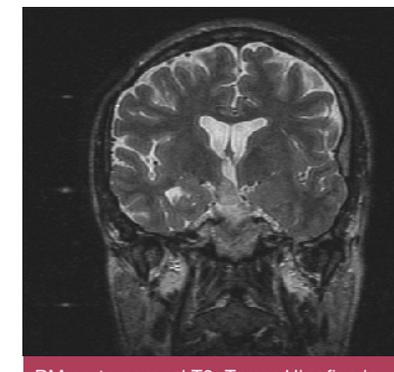

RM corte coronal T2: Tumor Hipofisario

## Lesiones en piel - melanoma

En las lesiones en piel observar con atención: asimetría de la forma, borde irregular, color (más de uno, lesiones negras, rojas, blancas o azules), diámetro mayor de 6 mm (no desestimar las lesiones mas pequeñas) y evolución de lesiones pigmentadas . Las lesiones que han cambiado en el tiempo merecen un examen adicional.

Los melanomas en los niños pueden presentarse ameláni-

cos, con configuración nodular, de mayor espesor lo que resulta en una baja sospecha y retraso en el diagnóstico. Mencionamos algunos de los factores de riesgo que tienen los niños para desarrollar melanoma: xeroderma pigmentoso, nevo melanocítico congénito, síndrome de nevos displásicos, nevos atípicos, nevos melanocíticos adquiridos.

*Cuidar a los niños de la exposición al sol*

*Revisar al niño de pies a cabeza!*

*Ante la sospecha de Melanoma derivar con urgencia a un dermatólogo*



## Referencias

1. International Classification of Diseases for Oncology (Third Edition), Organización Mundial de la Salud (OMS) (ICD-O3).
2. International Classification of Childhood Cancer 1996 (ICCC).
3. Epidemiología del Cáncer: Principios y métodos. Isabel Dos Santos Silva. Organización Mundial de la Salud.
4. Atlas de Mortalidad por cáncer. Argentina. 1997-2001.
5. International Incidence of Childhood Cancer, Vol.II. IARC Scientific Publications No. 144, 1998.
6. Bases de mortalidad anuales del sistema estadístico de salud de la Dirección de Estadísticas e Información de Salud del Ministerio de Salud de la Nación.
7. Principles and Practice of Pediatric Oncology, ed. Philip A. Pizzo and David G. Poplack 1997. Philadelphia, USA. Fourth Edition
8. Hematology of Infancy and Childhood, David G. Nathan and Frank A. Oski, Volume 1 & 2, Fourth Edition.
9. Tratado de Pediatría, R.E. Behrman and V.C. Vaughan, 13° Edition, I-II
10. Sinais de Alerta pode ser Cancer, Celia Beatriz Gianotti Antoneli, Centro de Apoio a Crianza Carente con Cancer, Sao Paulo.
11. Manual Detección Cáncer Infantil en Centros de Salud Primaria, Dr. Lautaro Vargas, Gobierno De Chile – Ministerio de Salud División de Rectoría y Regulación Sanitaria – Dto. de Salud de las personas, Unidad de Cáncer – PINDA.
12. Manual ¿Cuándo sospechar Cáncer en el niño y como derivar? Gobierno de Chile Ministerio de Salud – División de Rectoría y Regulación Sanitaria – Dto. de Salud de las personas – Unidad de Cáncer Infantil, 2004.
13. Clinical Symposia, Tumors of the Brain, Stephen R. Freidberg, Volume 38 Number 4, 1986.
14. Medicina Infantil – Revista del Hospital de Pediatría Garrahan, Vol. XIV N° 2 – Junio 2007 Número Especial Hemato-oncolgía.
15. Screening for Wilms tumor and hepatoblastoma in children with Beckwith-Wiedemann syndromes: a cost-effective model. Med Pediatr Oncol. 2001 Oct; 37(4): 349-56.  
Med Pediatr Oncol. 1999; 32: 196-200.
16. Prurito en la infancia. Dr. Adrián M. Pierini. Arch.argent.pediatr 2001; 99(2) /171





## Hospitales públicos con Servicio de Hematología-Oncología Pediátrica

### Buenos Aires

|   |   |
|---|---|
| Hospital Nacional Prof. A. Posadas                | (011) 4469-9300/9270 int. 1410/141                                      |
| Hospital Materno Infantil (San Isidro)            | (011) 4512-3902/3903/3904 int. 3966/67                                  |
| Hospital de Niños “Sor M. Ludovica” (La Plata)    | (0221) 453-5901/5907 Hematología: int. 1583 - Oncología: int. 1159/1166 |
| Hospital Materno Infantil (Mar del Plata)         | (0223) 494-9995 Hematología: int. 252 - Oncología: int. 367             |
| Hospital “Interzonal Dr. J. Penna” (Bahía Blanca) | (0291) 459-3600/3601 Hematología: int. 256/355 - Oncología: int. 241    |

### Ciudad Autónoma de Bs. As.

|   |   |
|---|---|
| Hospital de Clínicas José de San Martín           | (011) 5950-8000/8712/8966/8596                                |
| Hospital Gral. de Niños Pedro de Elizalde         | (011) 4363-2100 int. 6221/25                                  |
| Hospital Gral. de Niños Dr. Ricardo Gutiérrez     | (011) 4962-9264/9239/9281 int. 280/275/304                    |
| Hospital Pediatría SAMIC Prof. Dr. J. P. Garrahan | (011) 4308-4300 Hematología: int. 1301 - Oncología: int. 1597 |

### Catamarca

|  |                             |
|--|-----------------------------|
| Hospital Interzonal de Niños “Eva Perón” | (0383) 443-7651 int.113/127 |
|--|-----------------------------|

### Chaco

|  |   |
|--|---|
| Hospital Pediátrico “Dr. A. L. Castelán” | (0362) 444-1477 Hematología: int. 5050 - Oncología: int. 5049 |
|--|---|

### Córdoba

|  |                                     |
|--|-------------------------------------|
| Hospital de Niños de la Santísima Trinidad | (0351) 458-6400/6458 /6495          |
| Hospital Infantil Municipal                | (0351) 433-5452/5456/5137 int. 5122 |

### Corrientes

|                                     |                            |
|-------------------------------------|----------------------------|
| Hospital Pediátrico “Juan Pablo II” | (0379) 447-5300/8 int. 272 |
|-------------------------------------|----------------------------|

### Entre Ríos

|                             |                          |
|-----------------------------|--------------------------|
| Hospital San Roque (Paraná) | (0343) 423-0460 int. 254 |
|-----------------------------|--------------------------|

### Formosa

|   |                           |
|---|---------------------------|
| Hospital de la Madre y el Niño                  | (0370) 442-6519/8565      |
| Hospital de Alta Complejidad “Pte. J. D. Peron” | (0370) 443-6109/6441/6442 |

### Jujuy

|                                 |  |
|---------------------------------|--|
| Hospital de Niños “H. Quintana” | (0388) 422-1288/1289/1290/1291 Hematología: int. 51 - Oncología: int. 54 |
|---------------------------------|--|

|   |                 |
|---|-----------------|
| <b>Mendoza</b> Hospital Materno Infantil “Humberto Notti” | (0261) 413-2590 |
|---|-----------------|

|  |                          |
|--|--------------------------|
| <b>Misiones</b> Hospital Provincial de Pediatría “Dr. F. Barreyro” | (0376) 444-7100 int. 217 |
|--|--------------------------|

### Neuquén

|   |                                |
|---|--------------------------------|
| Hospital Provincial Neuquen “Dr. Castro Rendón” | (0299) 449-0800/0812/0820/0831 |
|---|--------------------------------|

### Salta

|                                    |   |
|------------------------------------|---|
| Hospital de Niños “Jesús de Praga” | (0387) 431-5083 / 421-2081 Hematología: int.195 - Oncología: int. 152 |
| Hospital Publico Materno Infantil  | (0387) 432-5000/5018  |

### San Juan

|                                   |  |
|-----------------------------------|--|
| Hospital “Dr. G. Rawson”          | (0264) 422-4005/4022 Hematología int. 282 - Oncología int. 307 |
| Hospital de niños “J. C. Navarro” | (0264) 434-3448  |

### Santa Fé

|  |   |
|--|---|
| Hospital de Niños “V. J. Vilela”             | (0341) 480-8125 int. 275                  |
| Hospital de Niños “Dr. O. Alassia”           | (0342) 455-3009/5700 /450-5900            |
| Hospital “J. B. Iturraspe”                   | (0342) 457-5704/5712 Hematología int. 111 |
| Hospital Provincial del Centenario (Rosario) | (0341) 472-4643/4649/480-4521 int. 301    |
| Hospital Provincial (Rosario)                | (0341) 472-1530 / 480-1402                |

### Santiago del Estero

|                                     |   |
|-------------------------------------|---|
| Hospital de Niños CePSI “Eva Perón” | (0385) 422-5449 Servicio Hemato-Oncología: int. 1129/1130 |
|-------------------------------------|---|

### Tucumán

|                         |                                     |
|-------------------------|-------------------------------------|
| Hospital del Niño Jesús | (0381) 420-5341 / 424-7083 int. 107 |
|-------------------------|-------------------------------------|







Av. Julio A. Roca 781 - Piso 11  
CABA, Buenos Aires - Argentina  
[roha@roha.org.ar](mailto:roha@roha.org.ar) / [www.msal.gov.ar/inc](http://www.msal.gov.ar/inc)



**ROHA**

Registro OncoPediátrico  
Hospitalario Argentino



**INC**

INSTITUTO  
NACIONAL  
del CÁNCER



**Ministerio de  
Salud**

Presidencia de la Nación